



III Congresso Brasileiro de Citotecnologia / III Jornada Internacional de Citotecnologia
Curso Pré-Congresso: Citologia em Base Líquida

DATA

Curso pré-congresso: 21/11/2018
Evento: 22 a 24/11/2018

PAINEL II – CITOLOGIA NÃO GINECOLÓGICA

Pout porri: casos clínicos

Citotécnica: Shirley Quintana

Citopatologista: Dr. Mario Araujo Junior

INCA/Brasil

22 de Novembro de 2018

Apoio



Realização



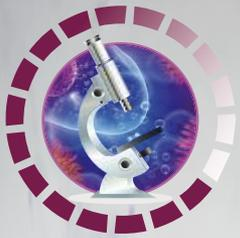

CASO 1

- PAAF de Tireóide
- 30 anos
- Feminino
- Nódulo Hipogênico
- Método: Meio líquido

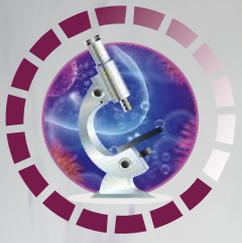

CASO 1

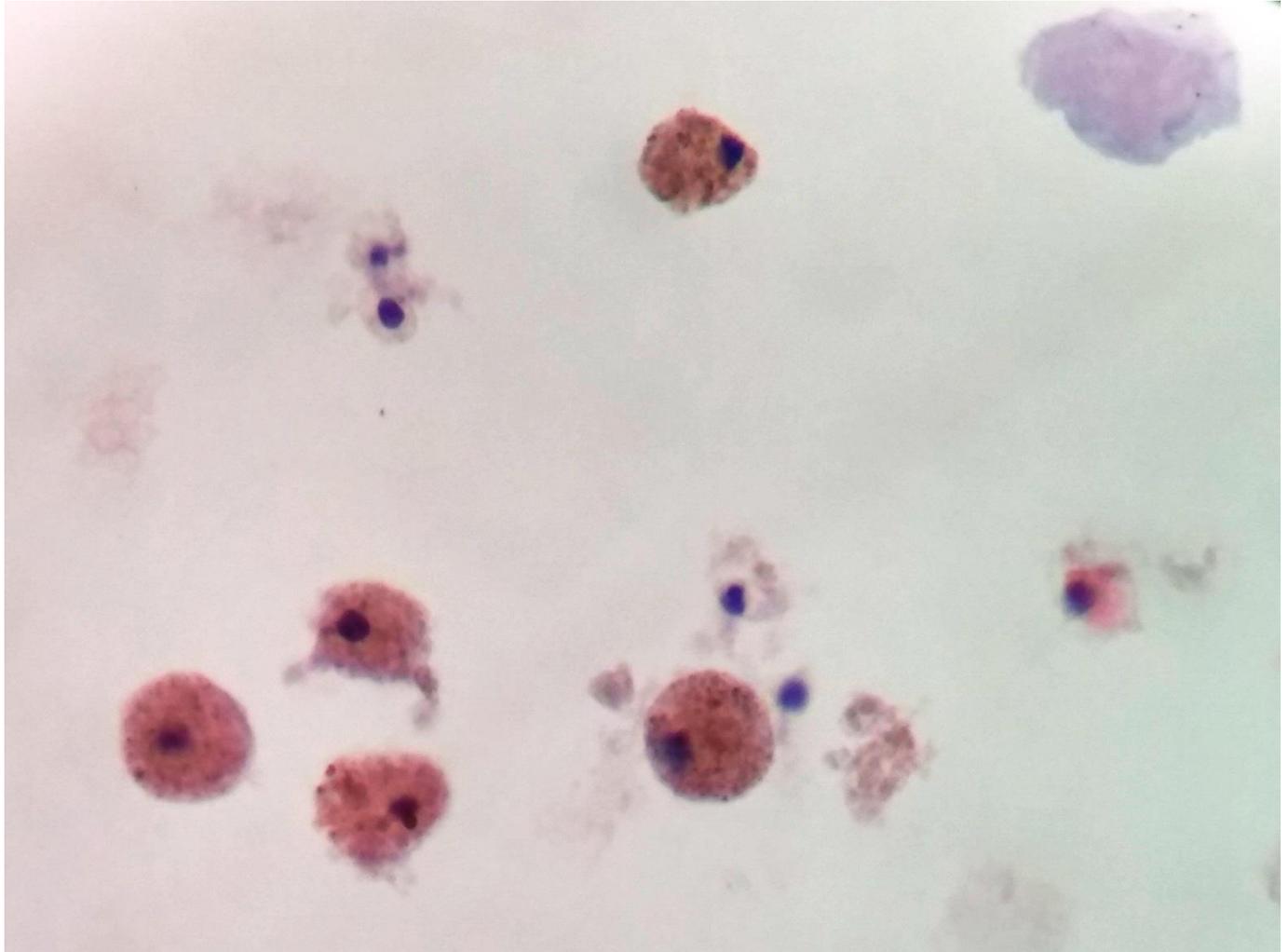



CASO 1

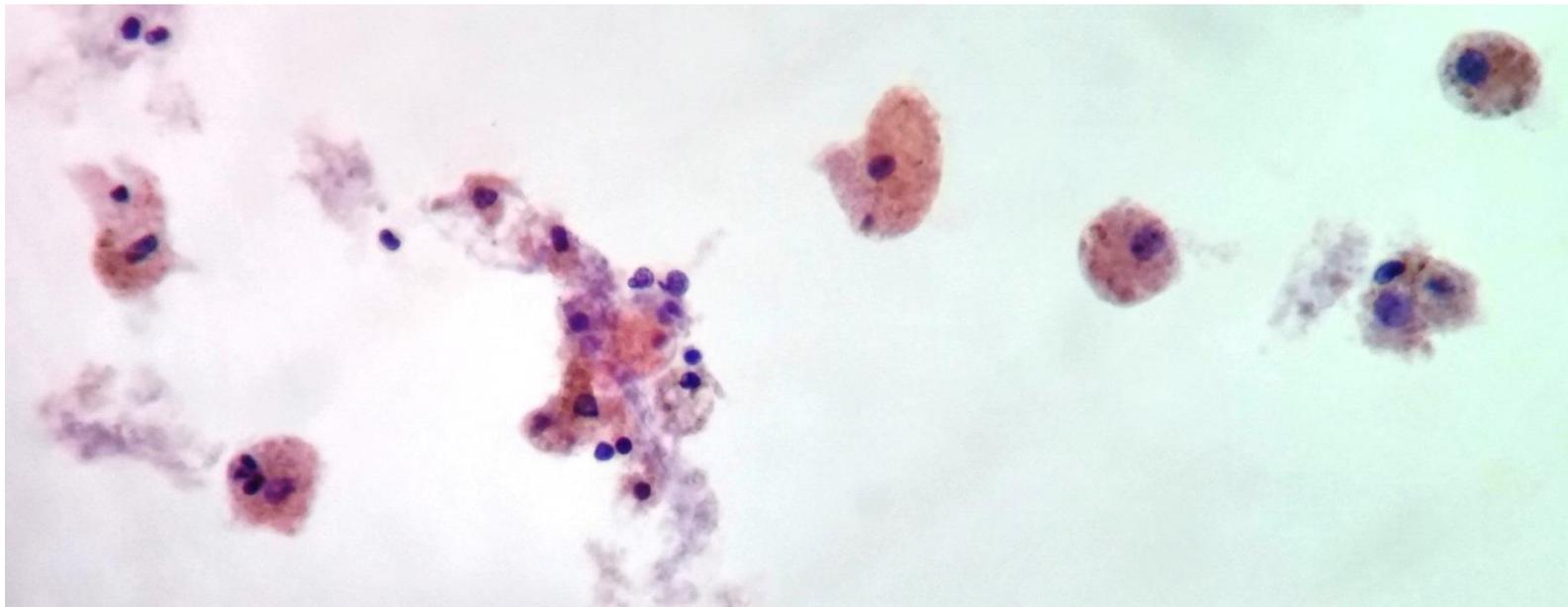



CASO 1

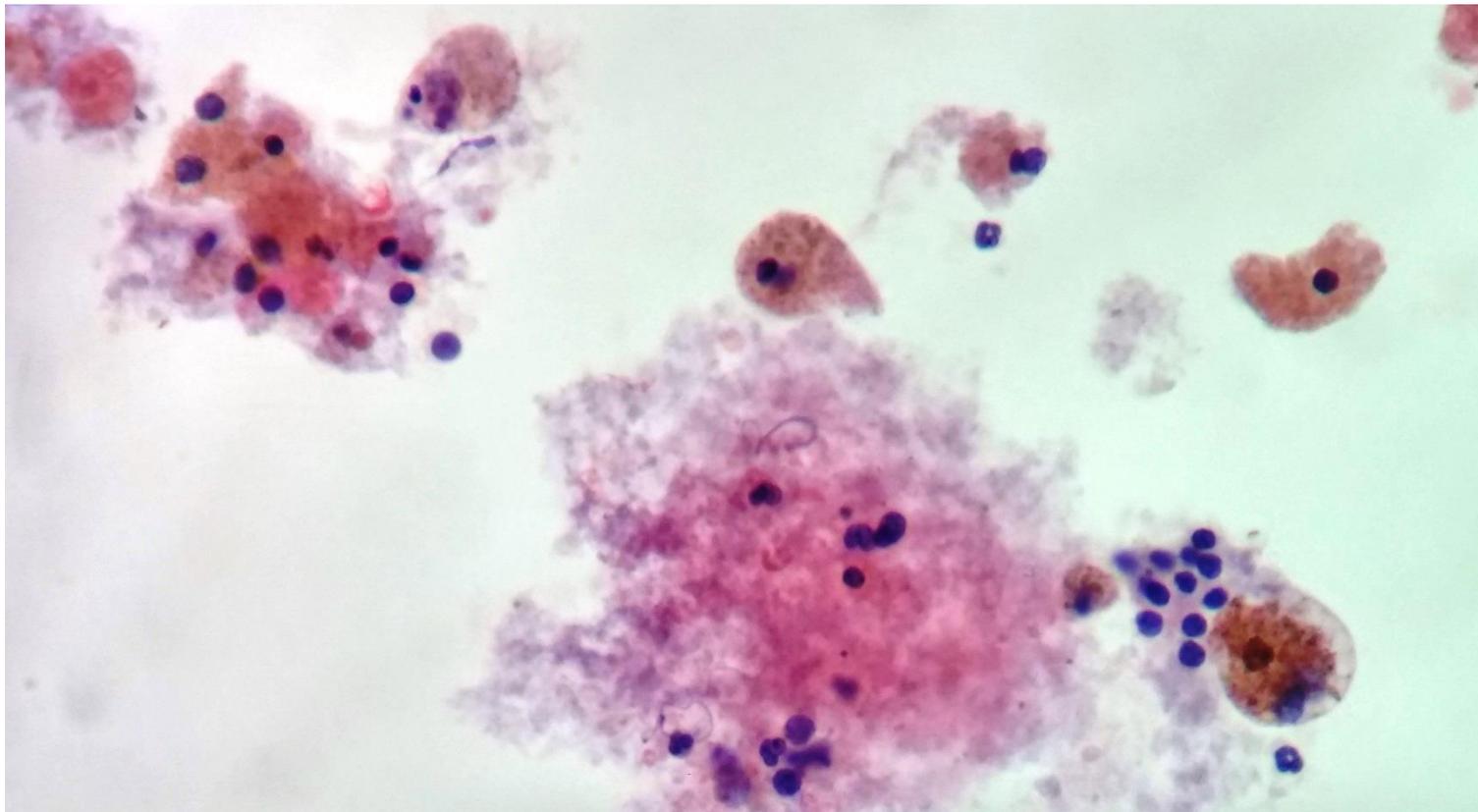

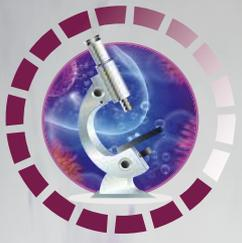

CASO 1

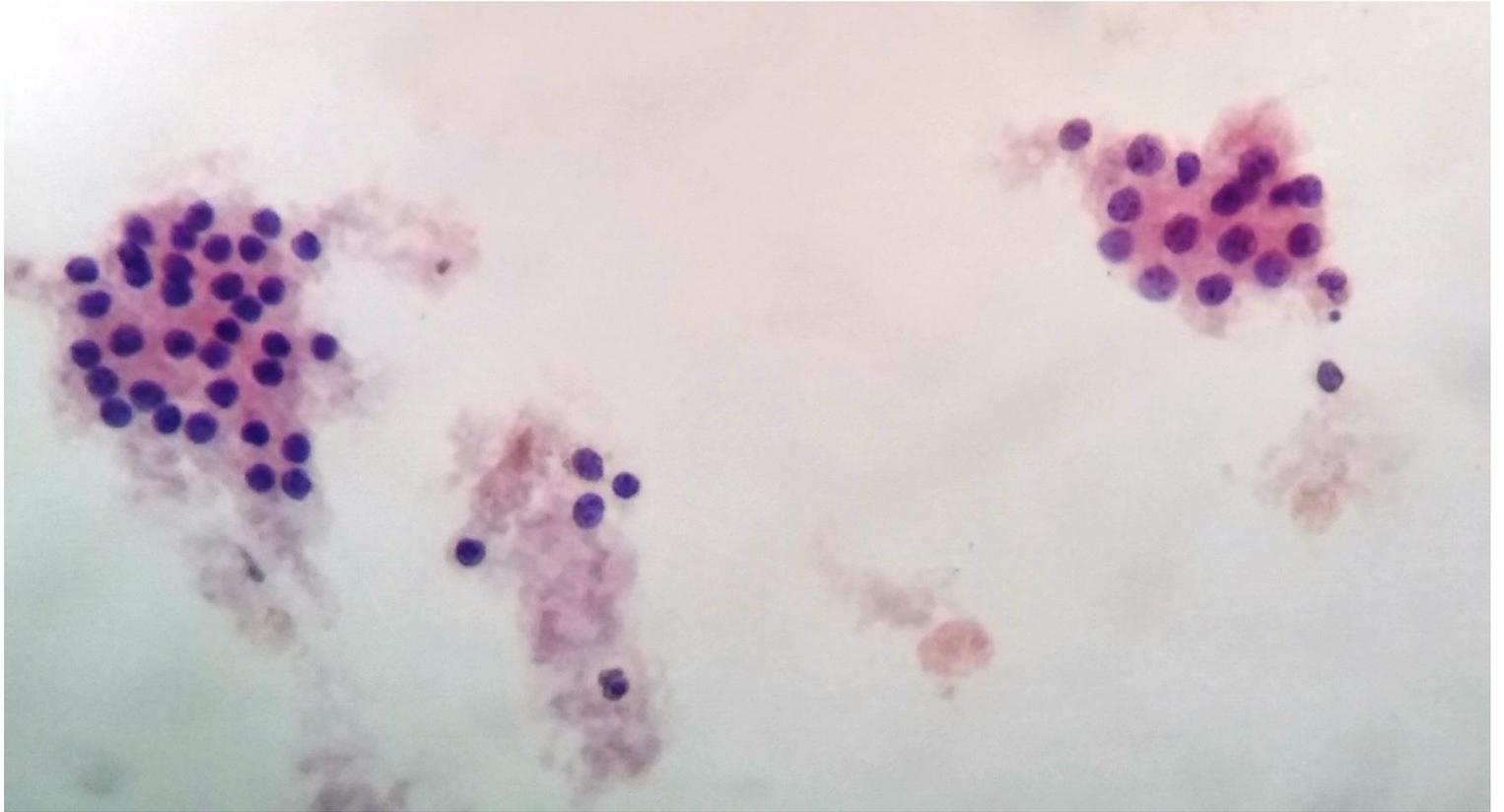

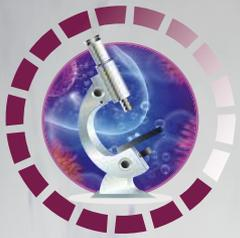

CASO 1

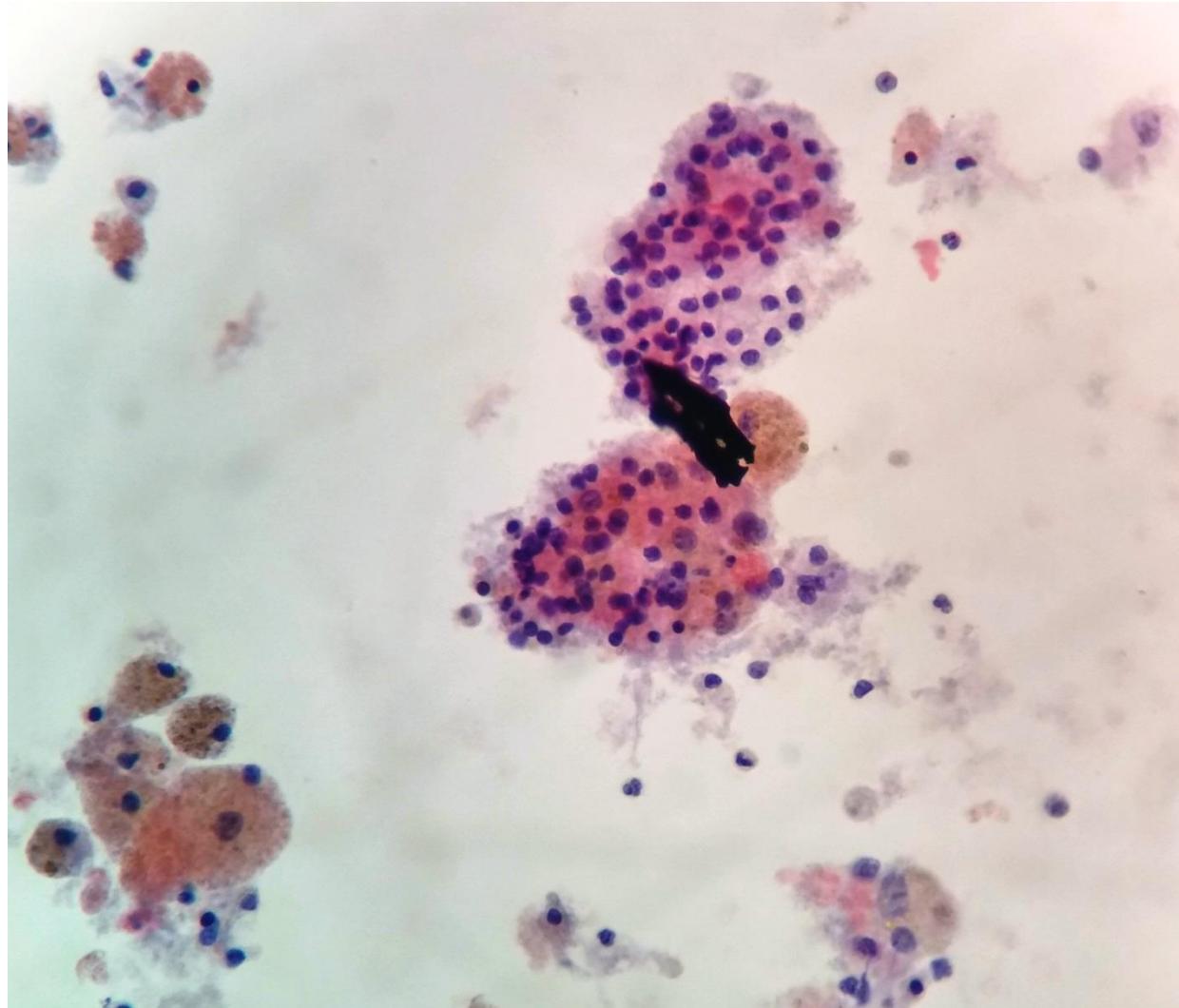

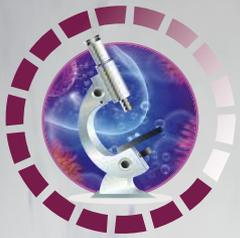

CASO 1

Qual o diagnóstico?

A) Insatisfatório

B) Benigno

C) Lesão Folicular de Significado Indeterminado

D) Sugestivo de Neoplasia Folicular

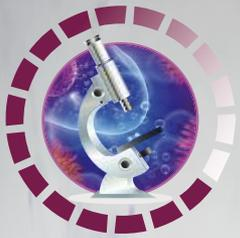

CASO 1

- Diagnóstico:
Benigno

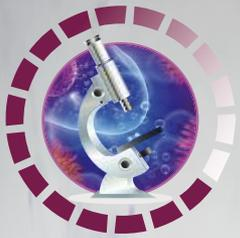

CASO 2

- PAAF de Tireóide
- Idade?
- Feminino
- Métodos: Convencional e Meio líquido

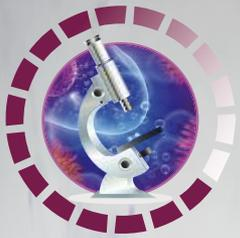

CASO 2

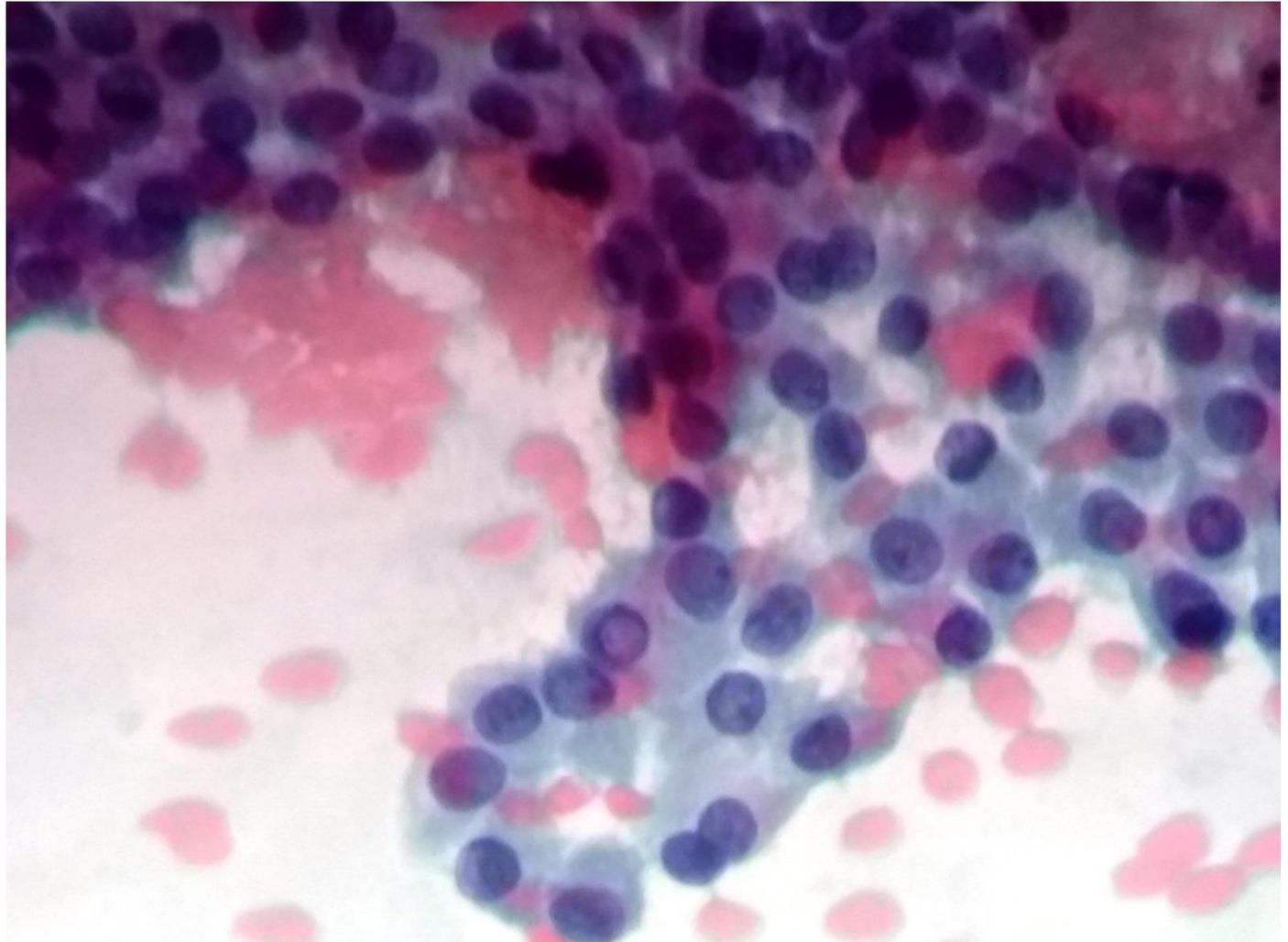

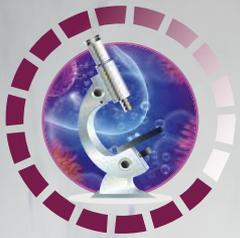

CASO 2

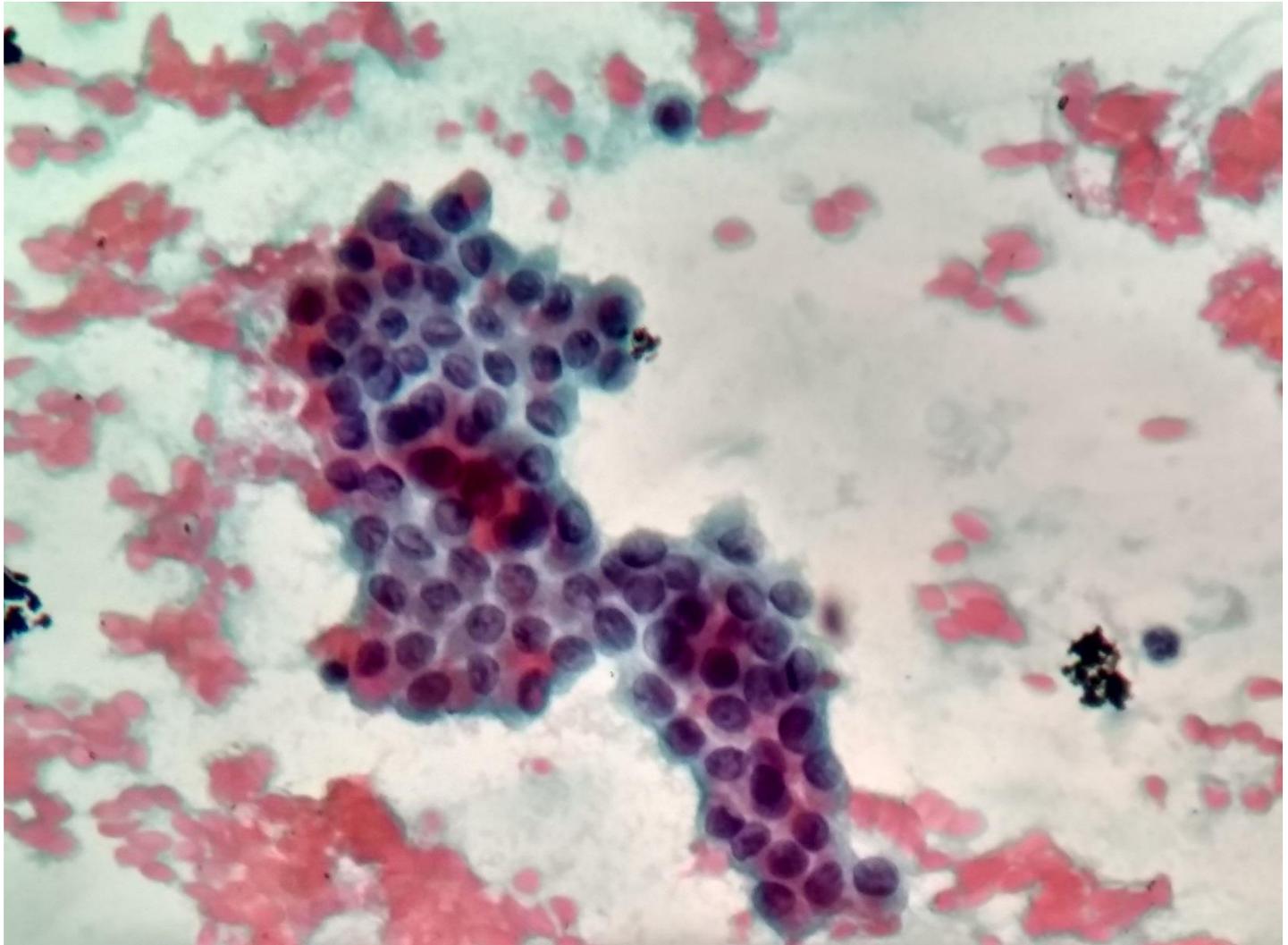



CASO 2

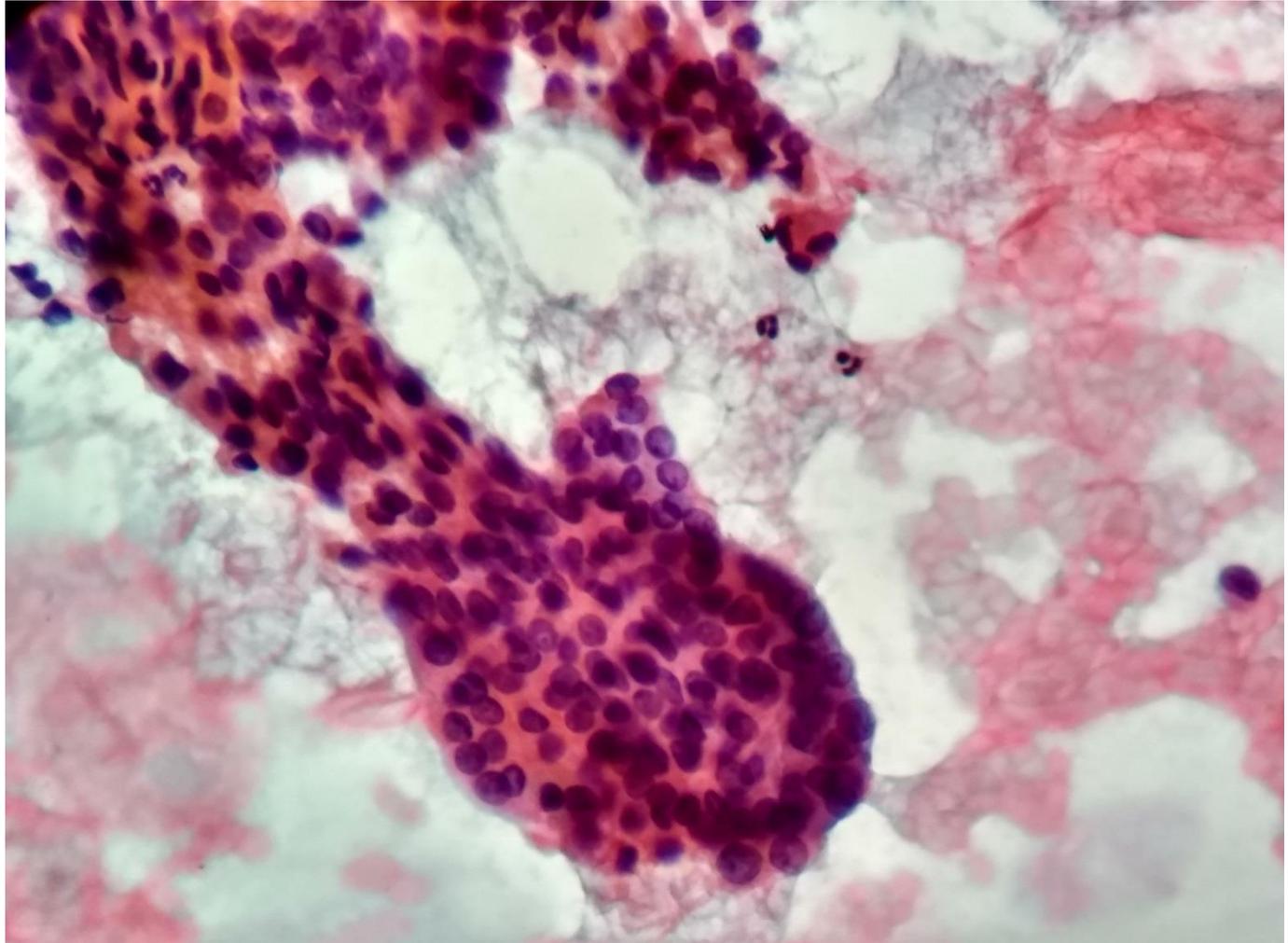

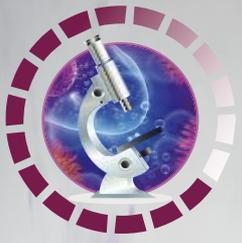

CASO 2

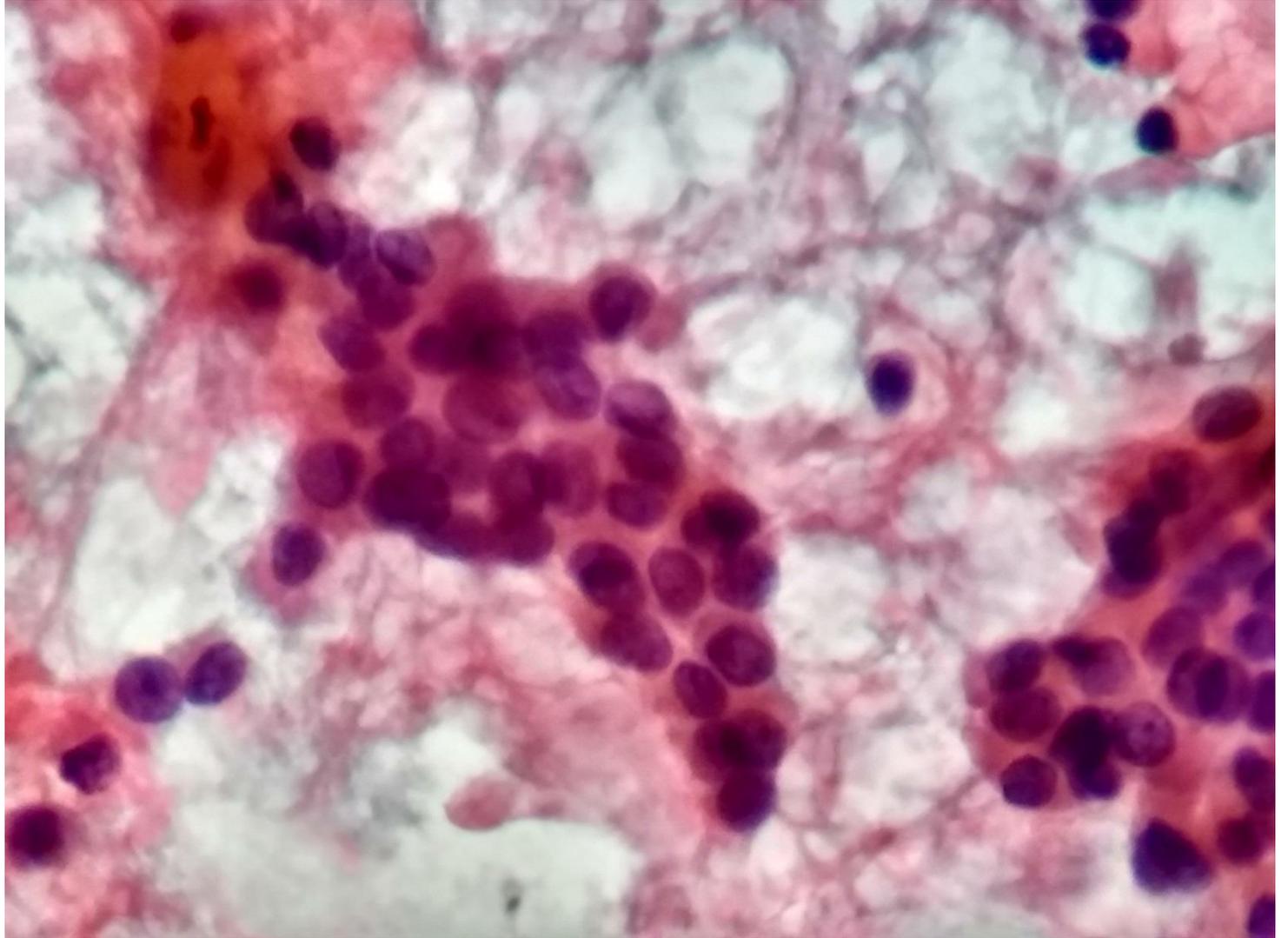

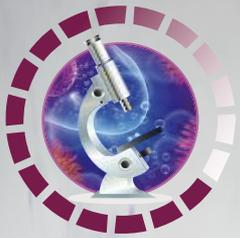

CASO 2

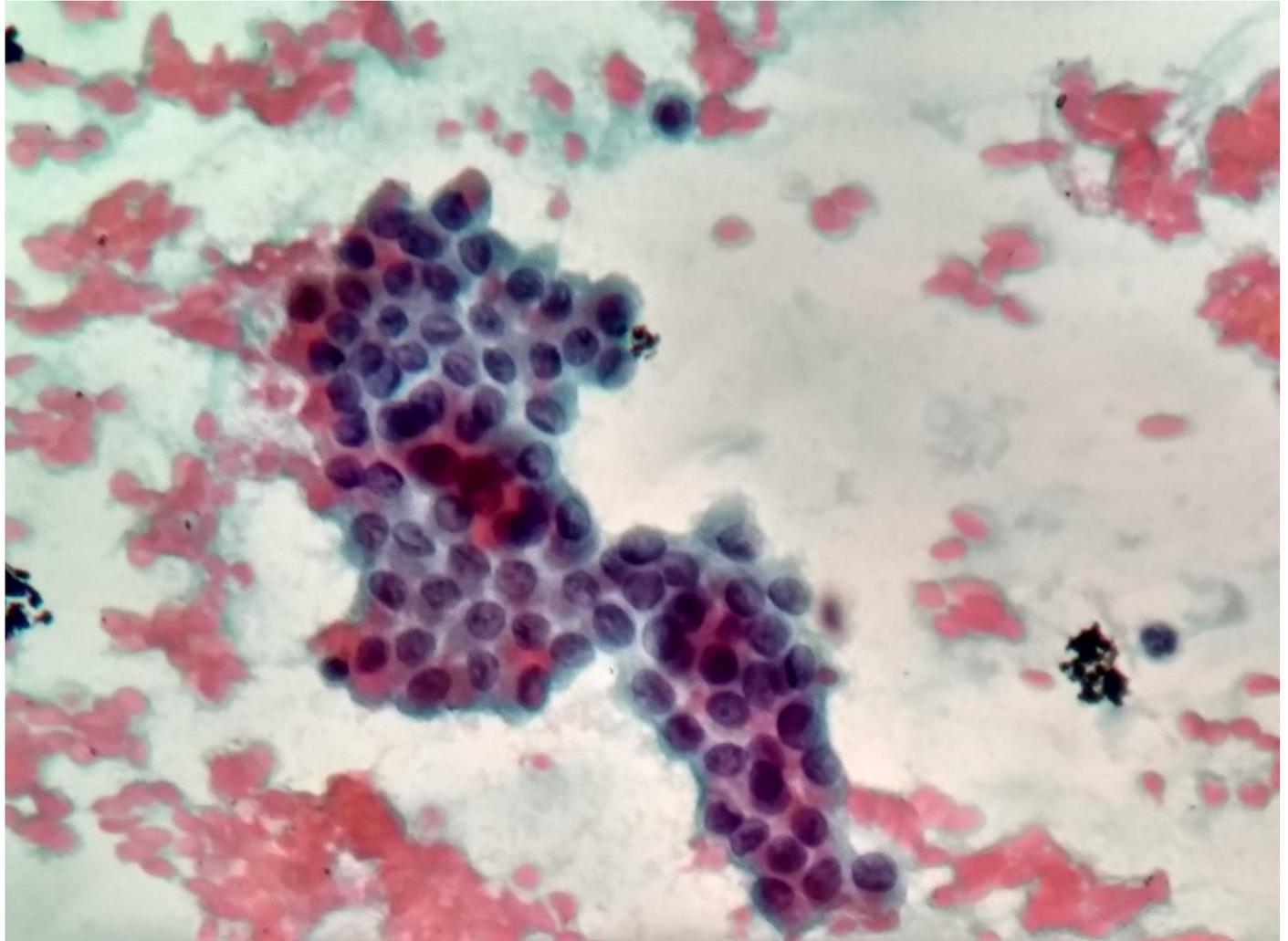



CASO 2

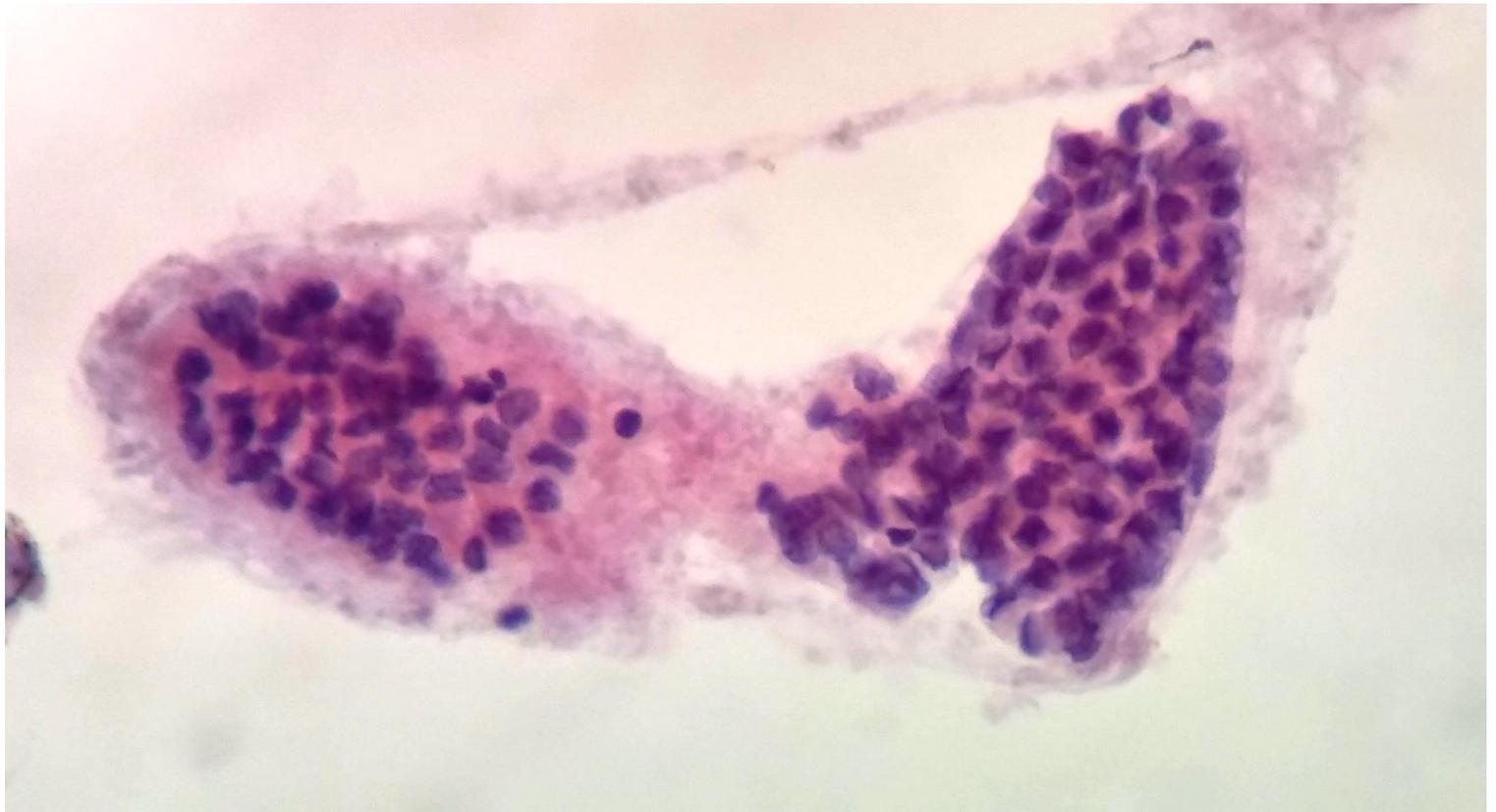

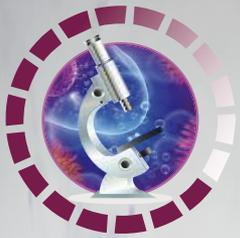

CASO 2

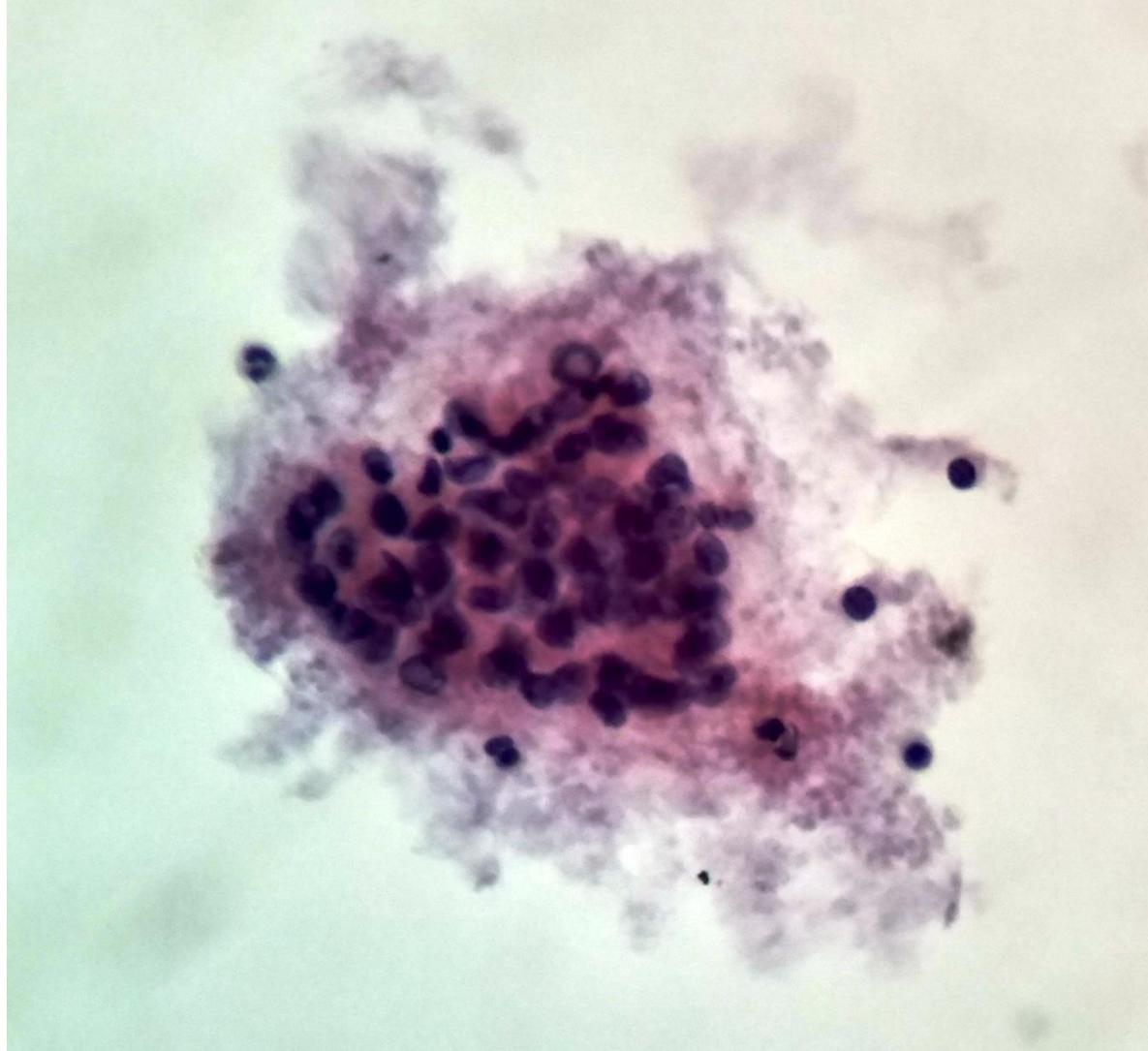

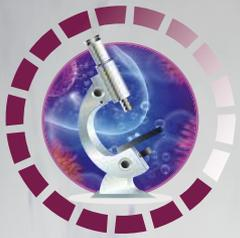

CASO 2

Qual o diagnóstico?

- A) Benigno
- B) Lesão Folicular de Significado Indeterminado
- C) Sugestivo de Neoplasia Folicular
- D) Suspeito para malignidade/maligno

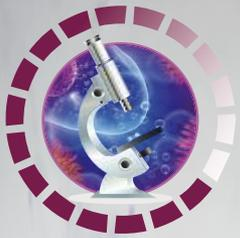

CASO 2

- Diagnóstico:

Suspeito para malignidade/maligno
Carcinoma Papilífero de Tireóide

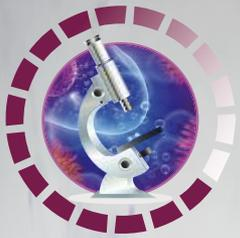

CASO 3

PAAF Linfonodo Cervical

- 52 anos
- Feminino
- Método: Meio Líquido

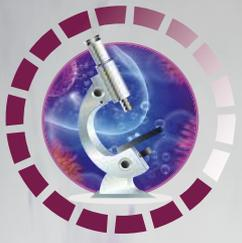

CASO 3

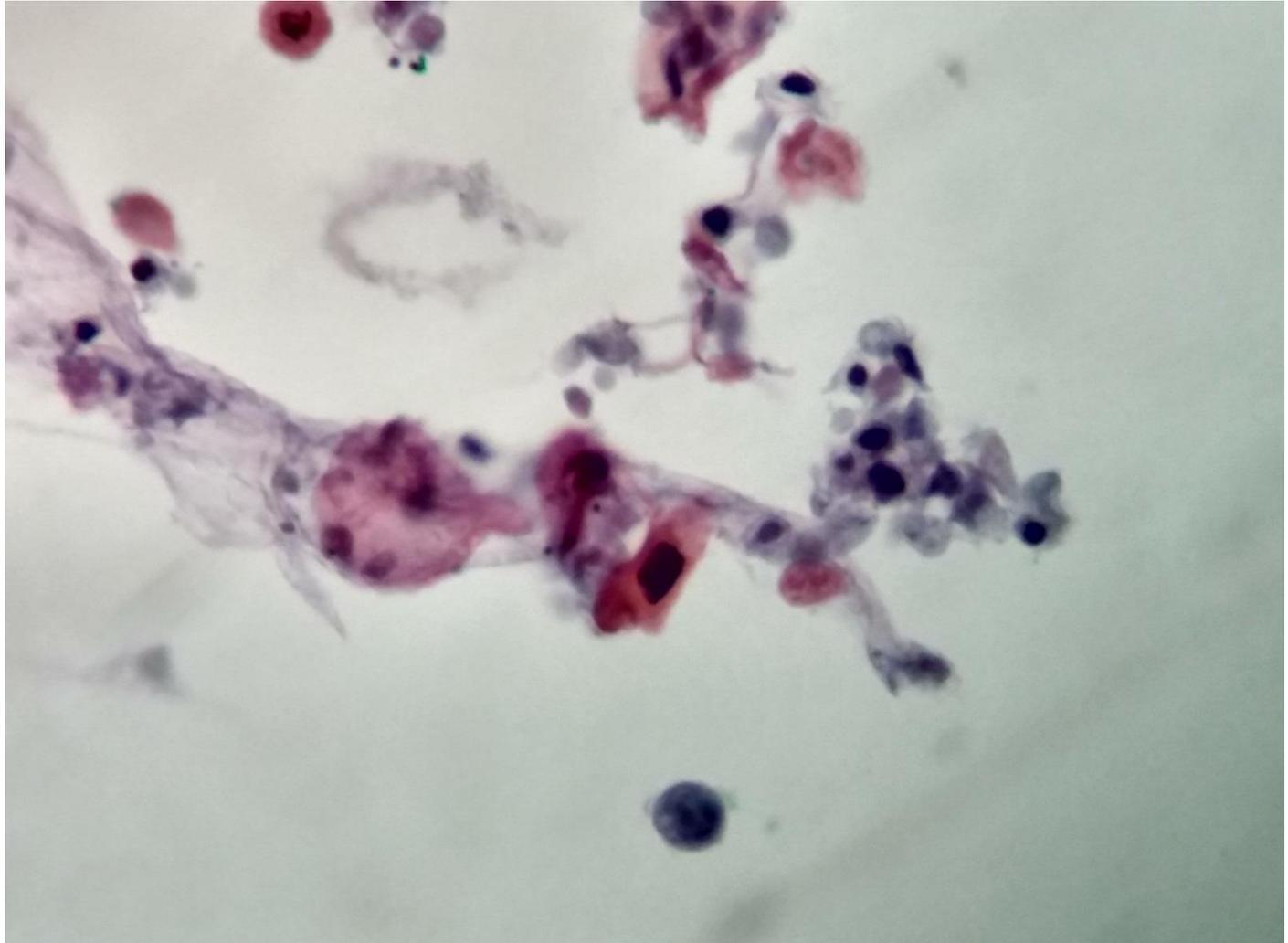

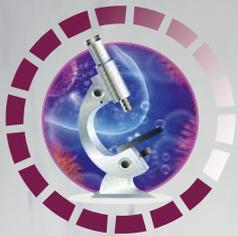

CASO 3

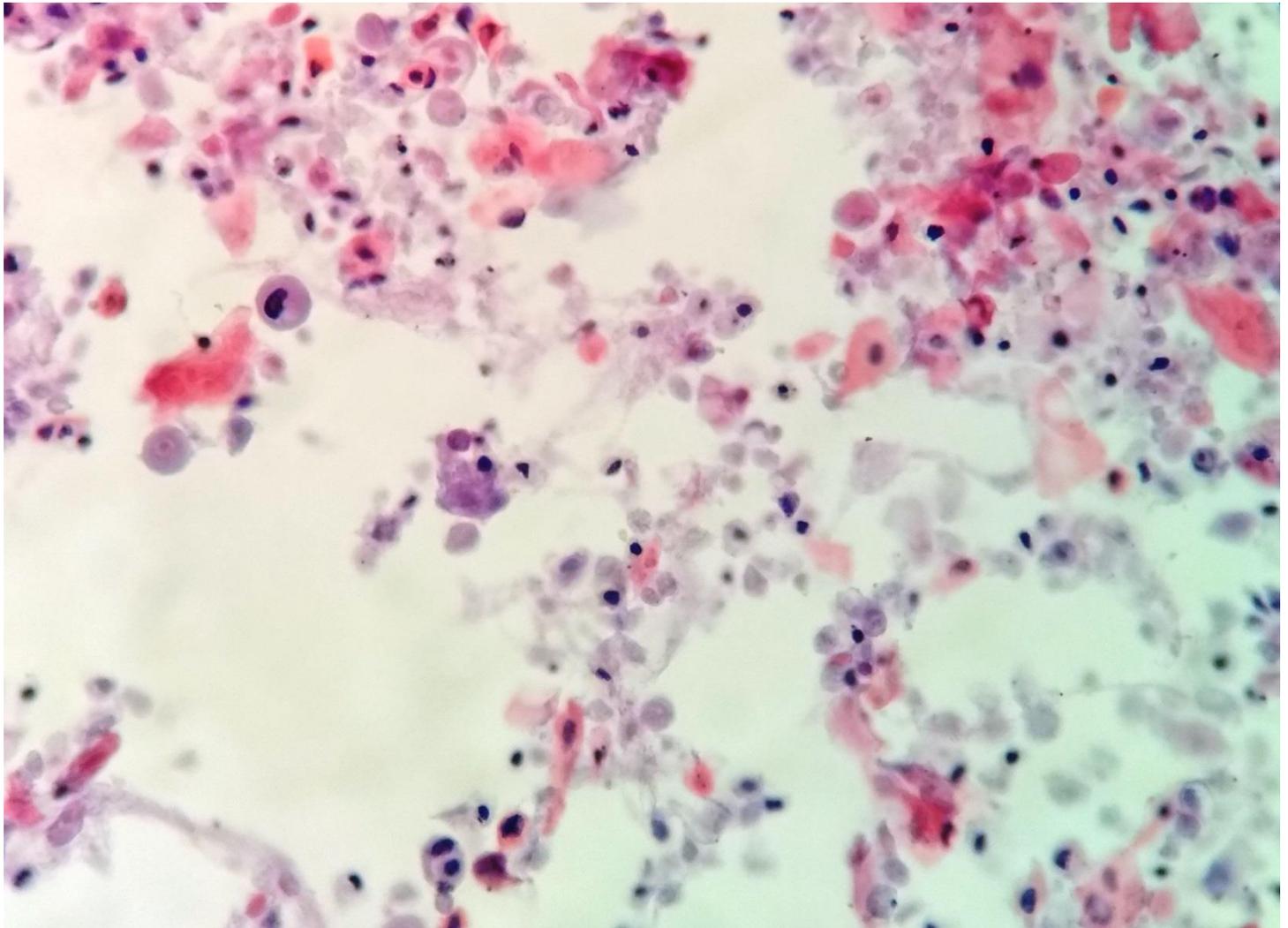

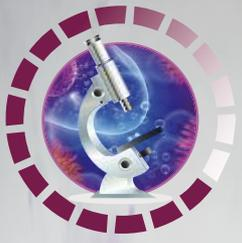

CASO 3

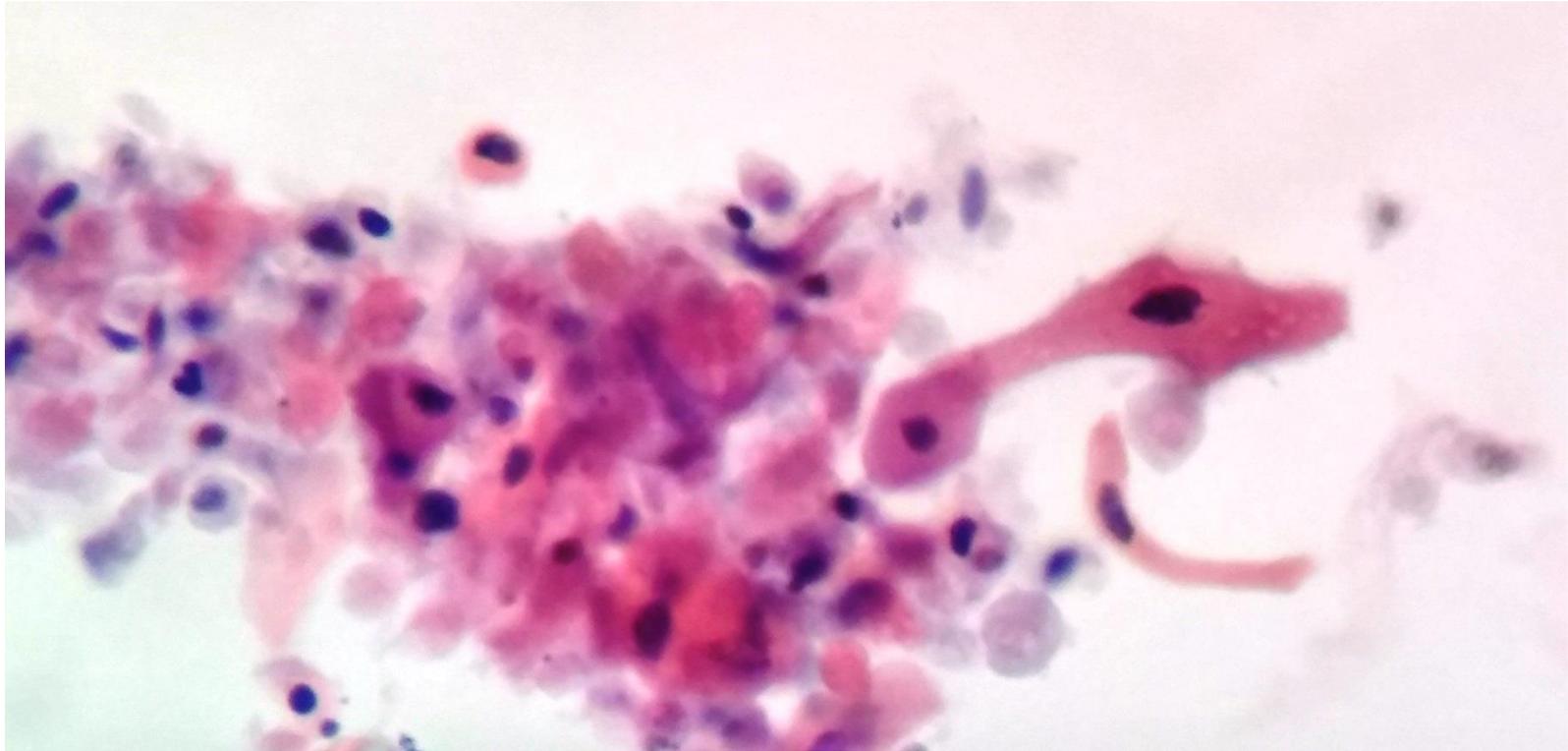

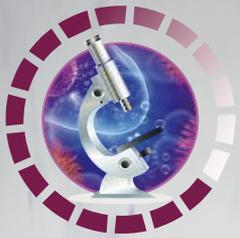

CASO 3

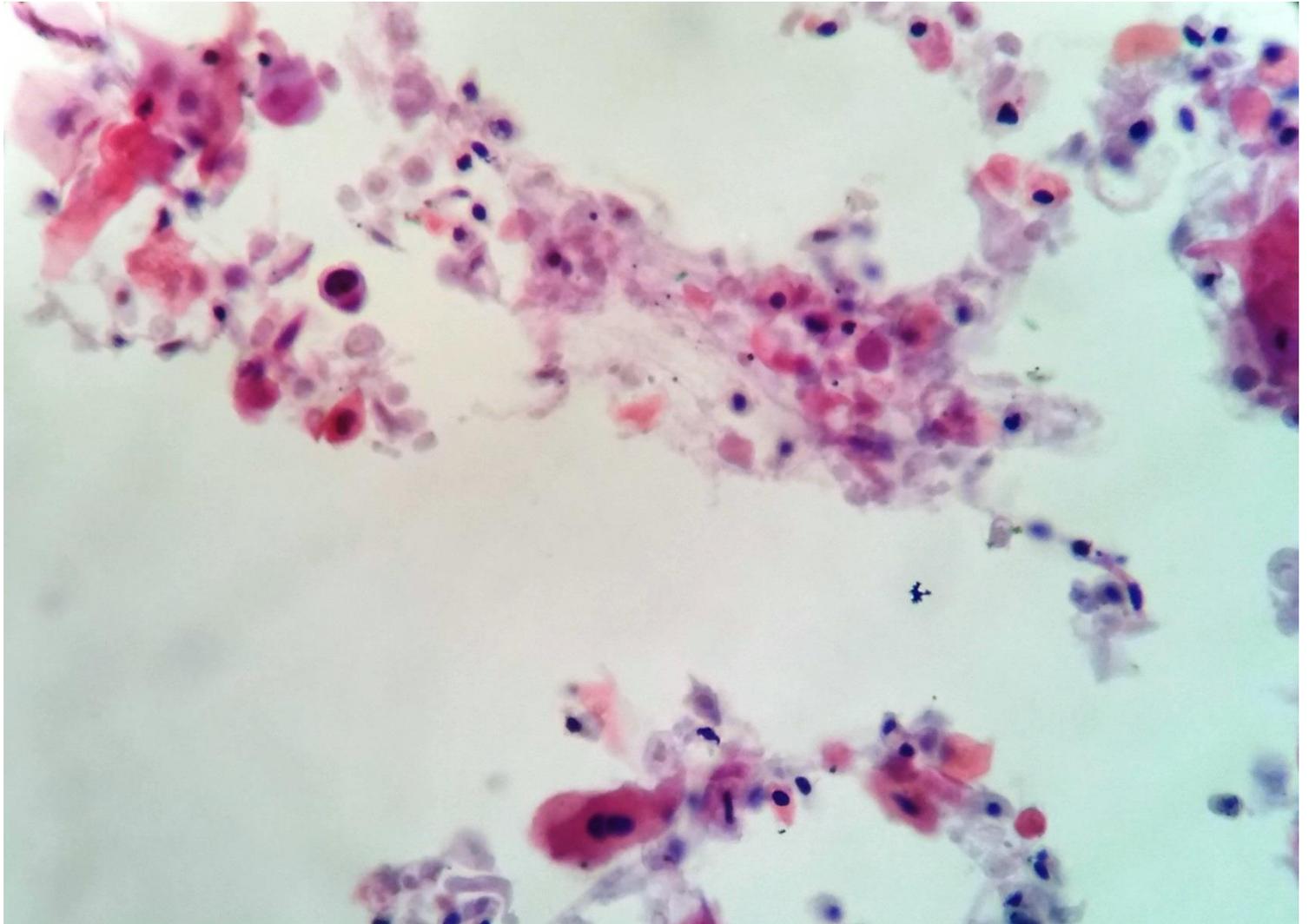

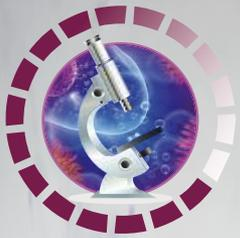

CASO 3

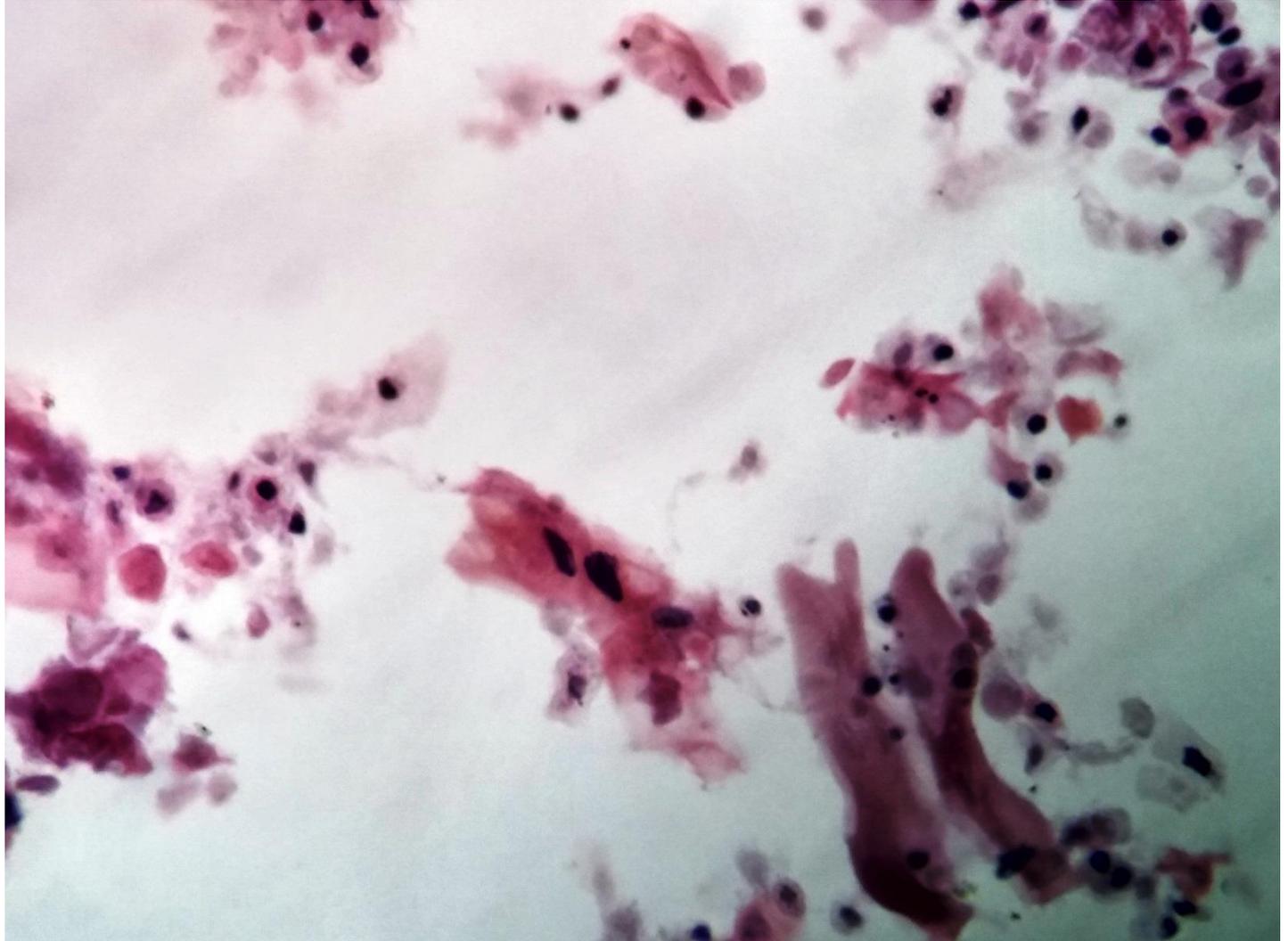

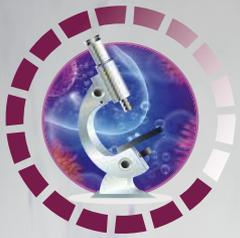

CASO 3

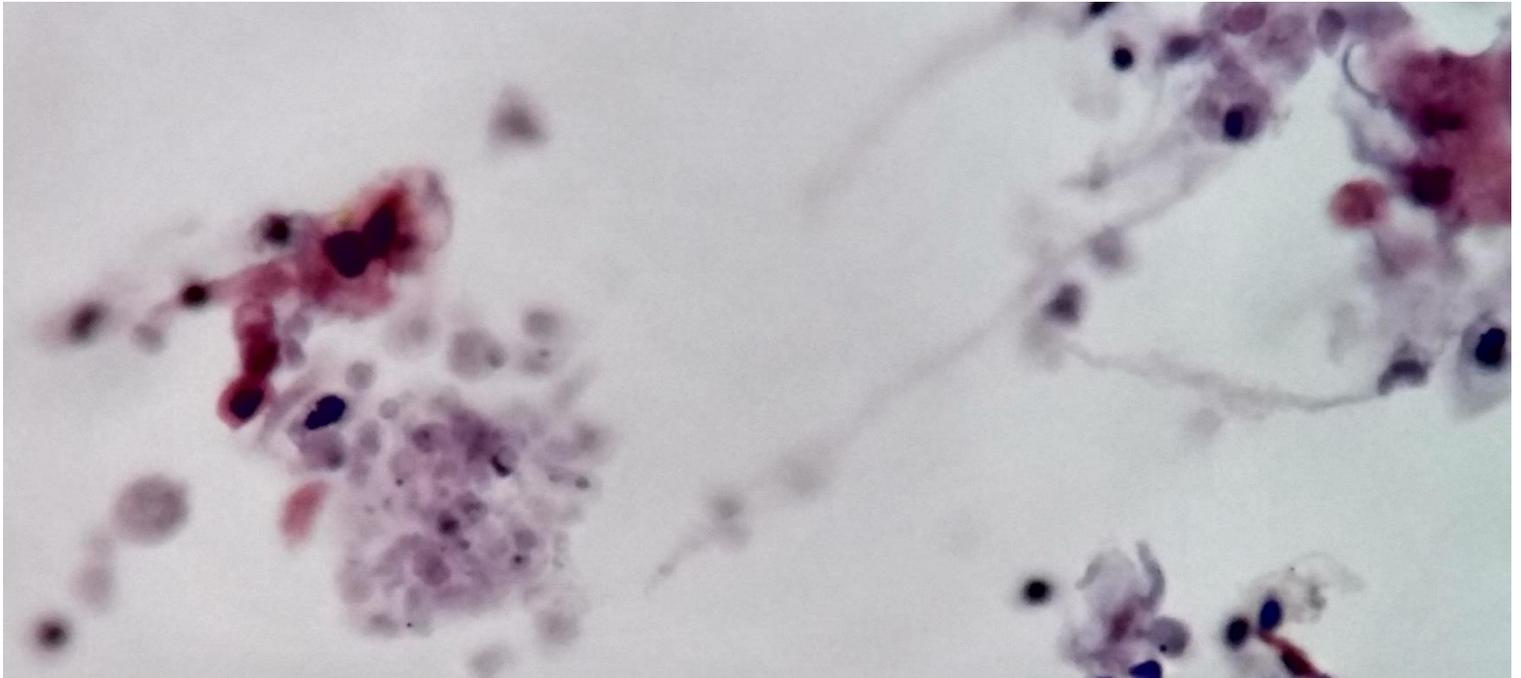



CASO 3

Qual o diagnóstico?

A) Negativo para Malignidade

B) Insatisfatório

C) Carcinoma escamoso de língua metastático para linfonodo cervical.

D) Adenoma pleomórfico de glândula salivar.

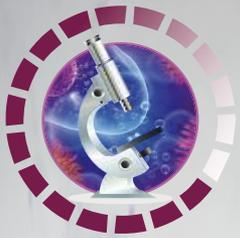

CASO 3

- Diagnóstico:
Carcinoma escamoso de língua,
metastático para linfonodo cervical.

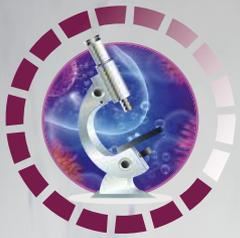

CASO 4

- Raspado de tumoração em úmero direito.
- 11 anos
- Masculino
- Método: Convencional

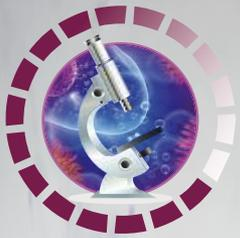

CASO 4

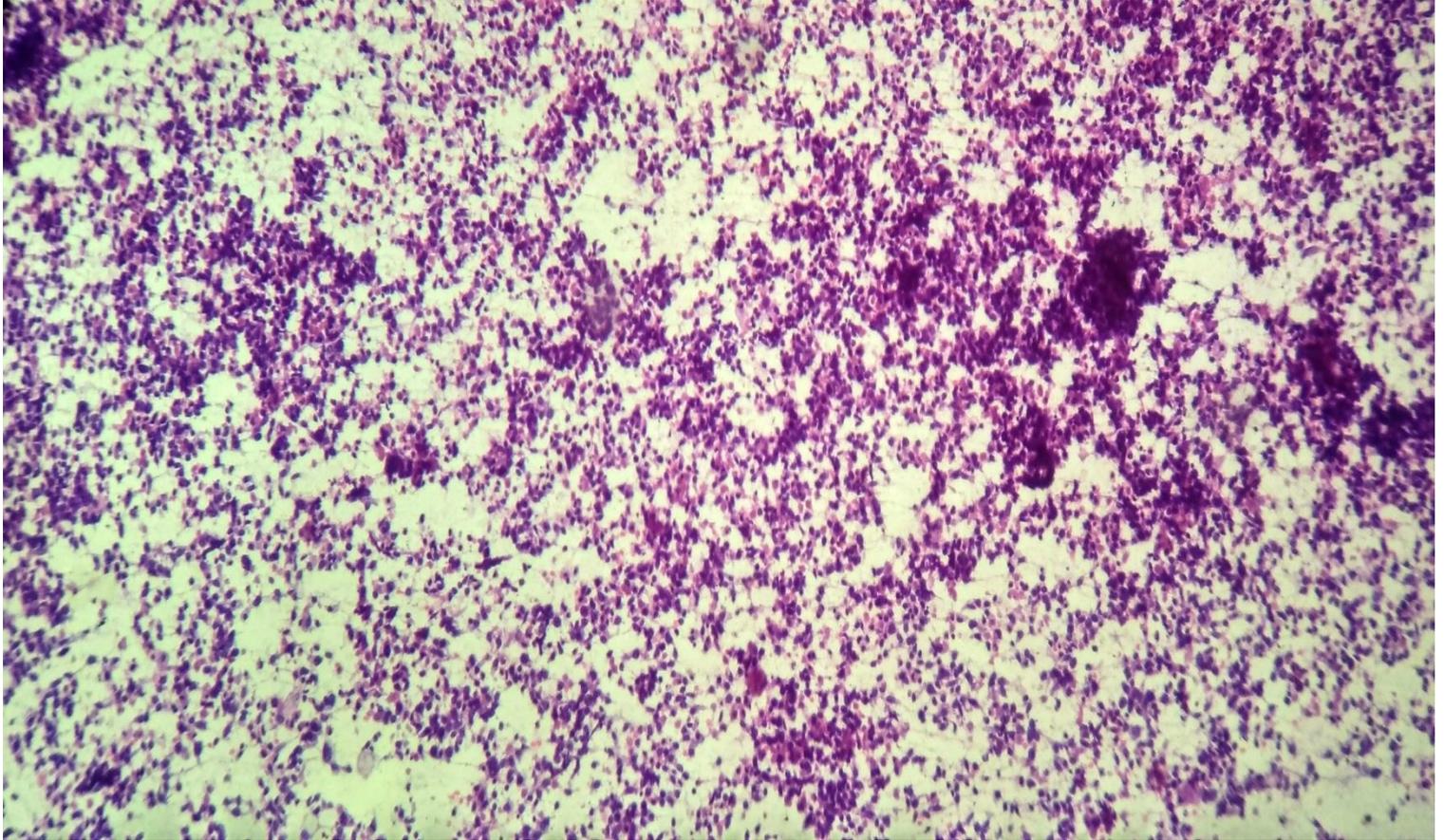



CASO 4

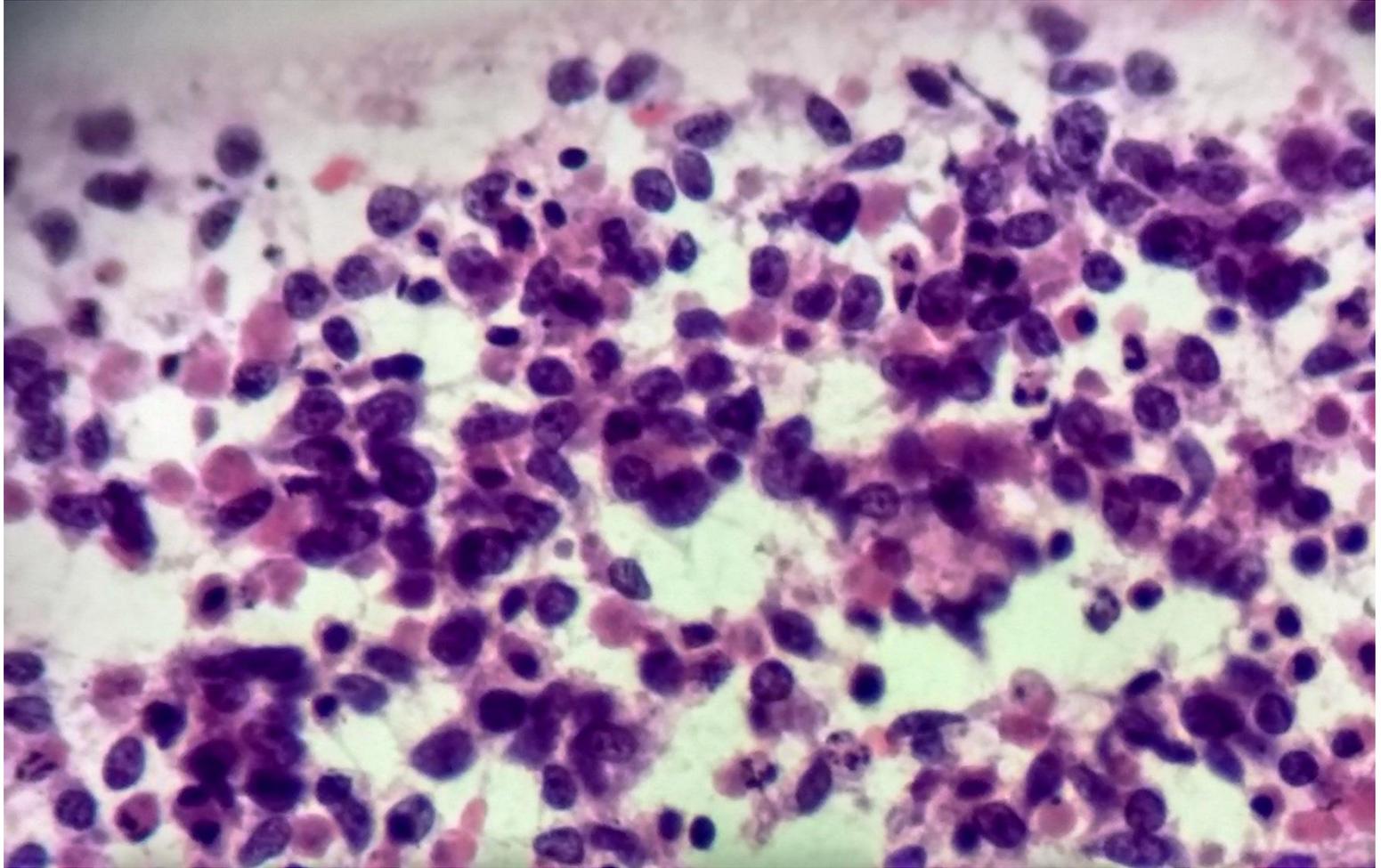

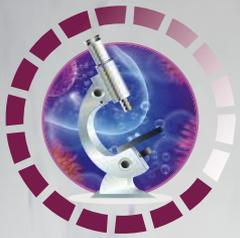

CASO 4

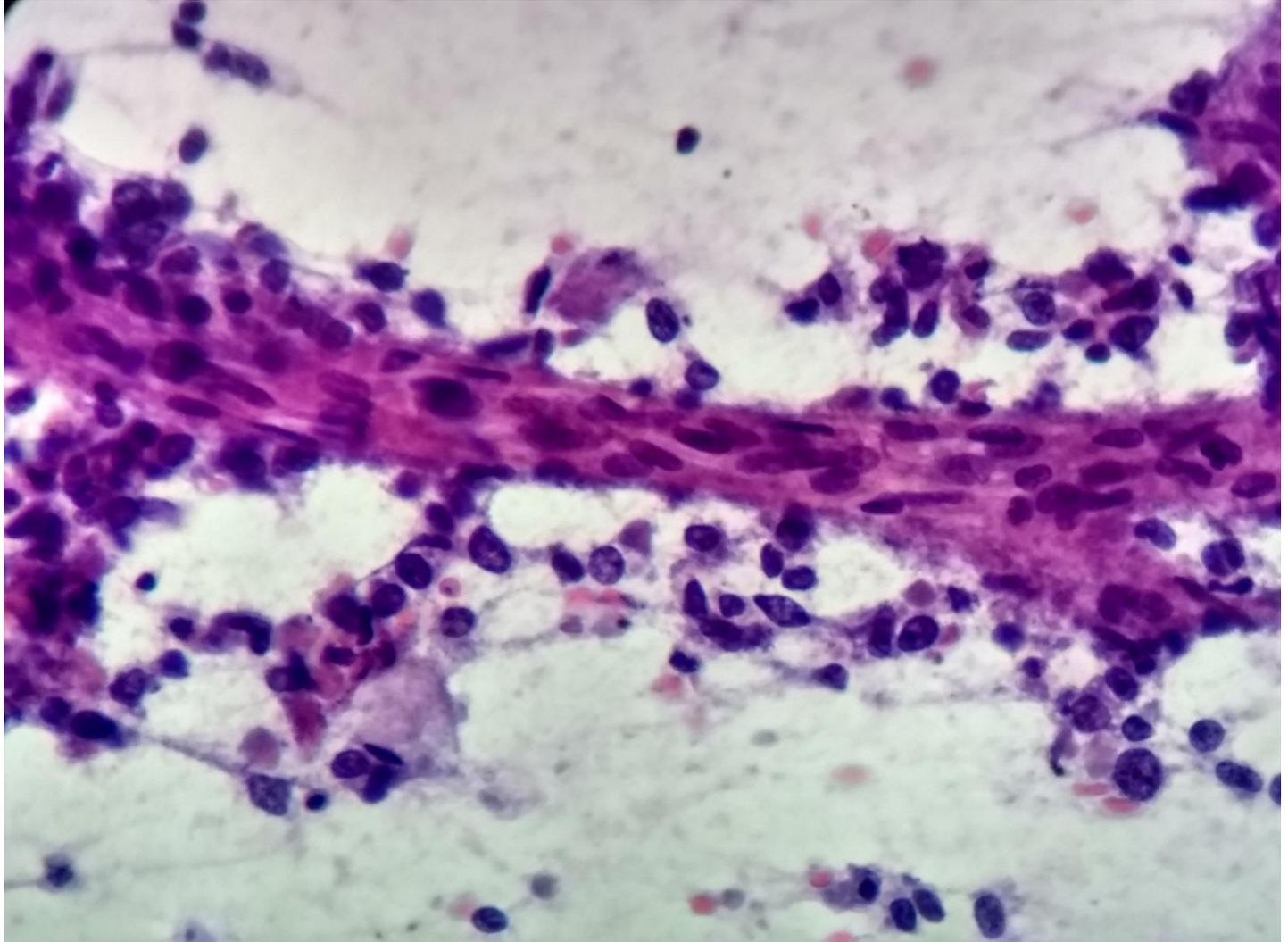

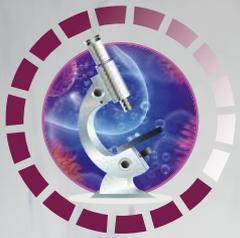

CASO 4

Qual o diagnóstico?

- A) Carcinoma Metastático
- B) Sarcoma de Ewing
- C) Processo Inflamatório Granulomatoso
- D) Neoplasia linfoproliferativa

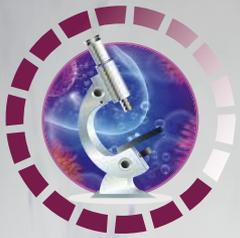

CASO 4

- Diagnóstico:
Sarcoma de Ewing

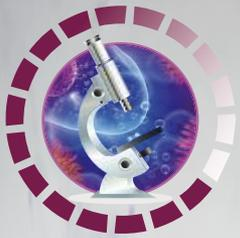

CASO 5

- Raspado de Segmento Pulmonar
- 65 anos
- Feminino
- Métodos: Convencional e *Cell block*



CASO 5

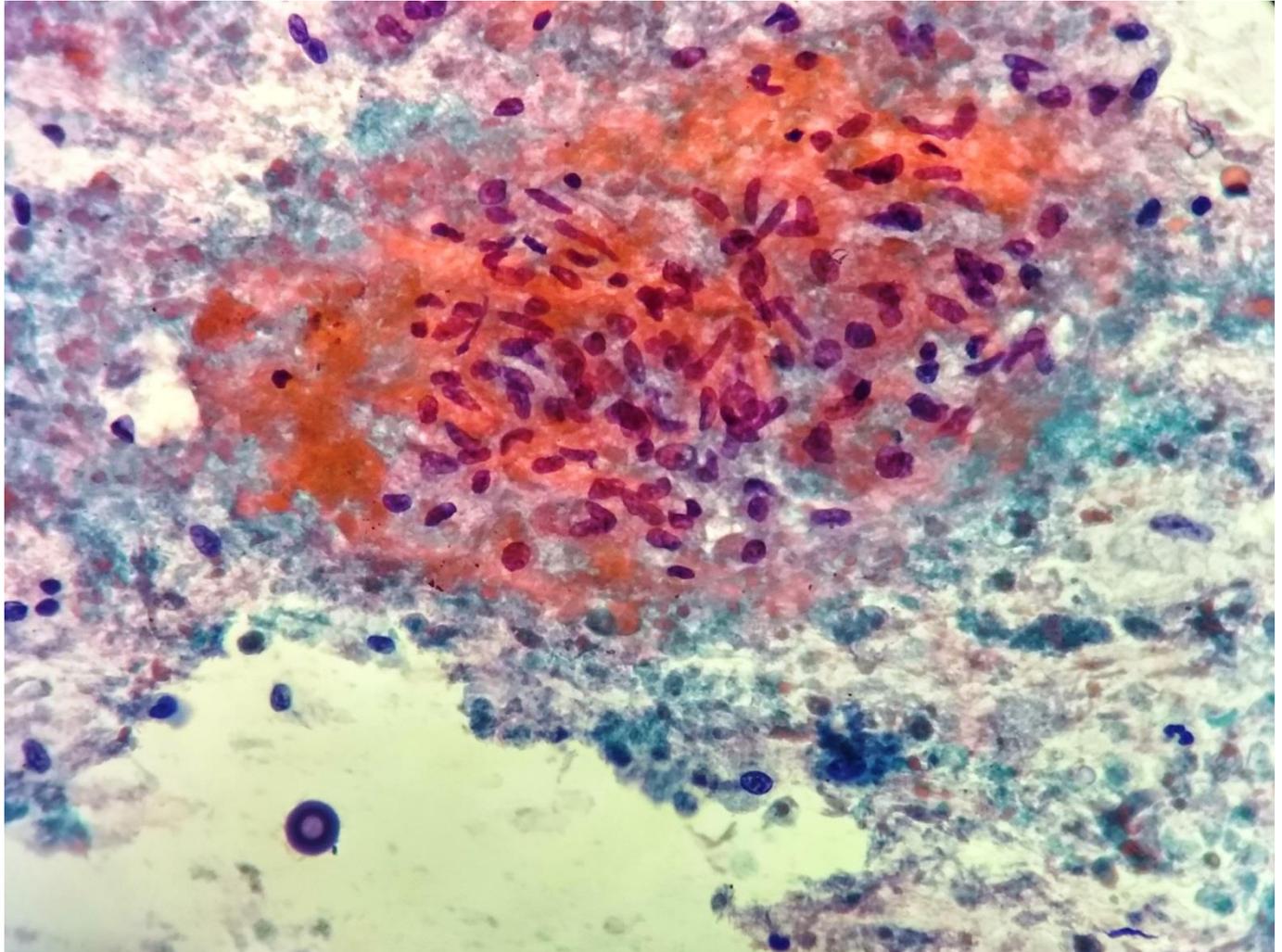

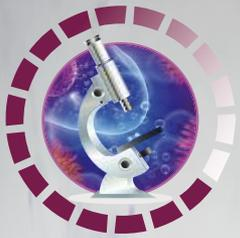

CASO 5

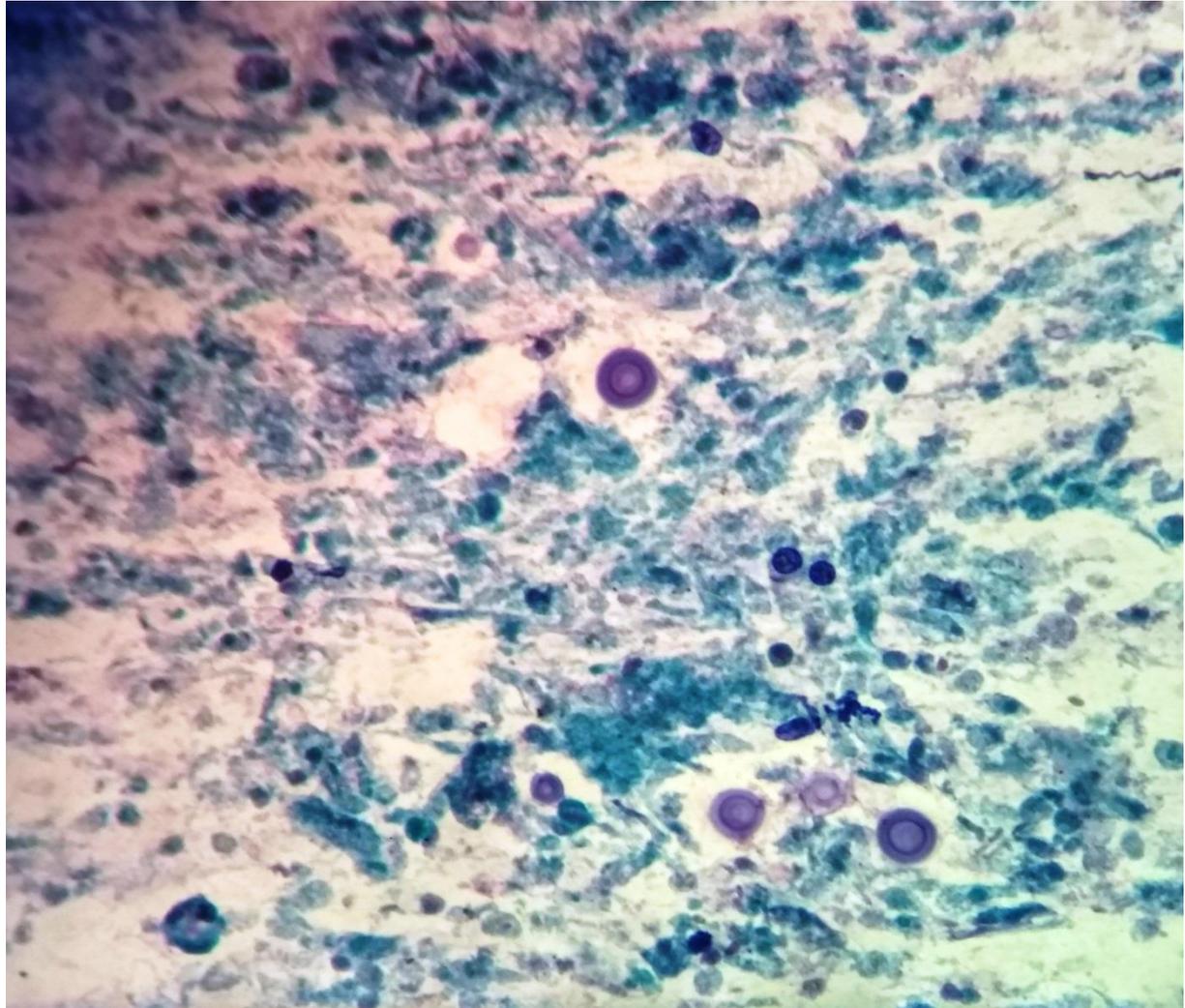

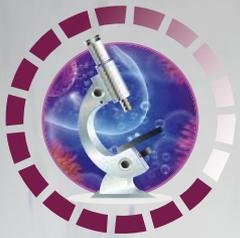

CASO 5

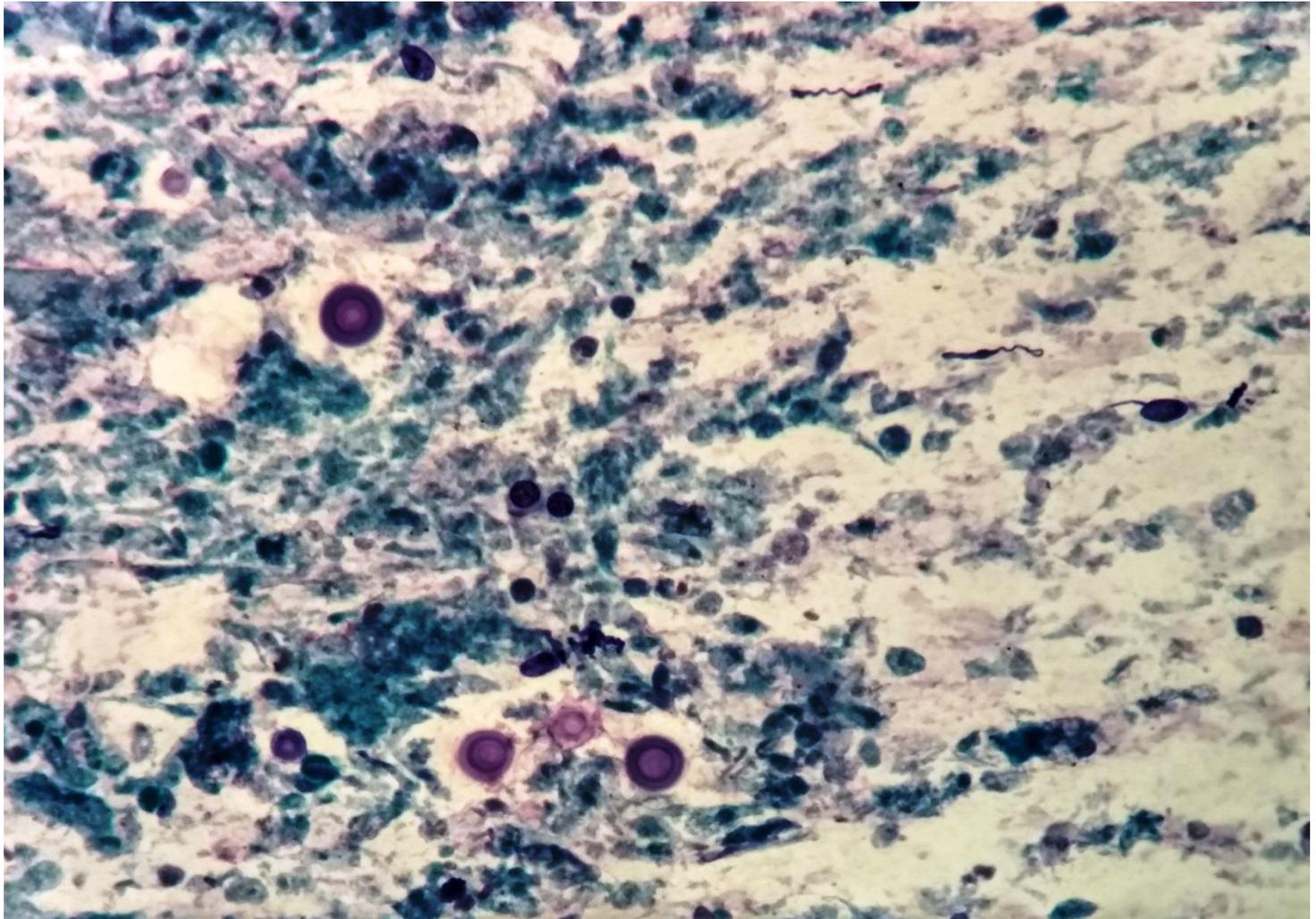

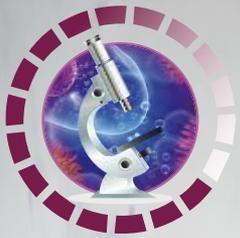

CASO 5

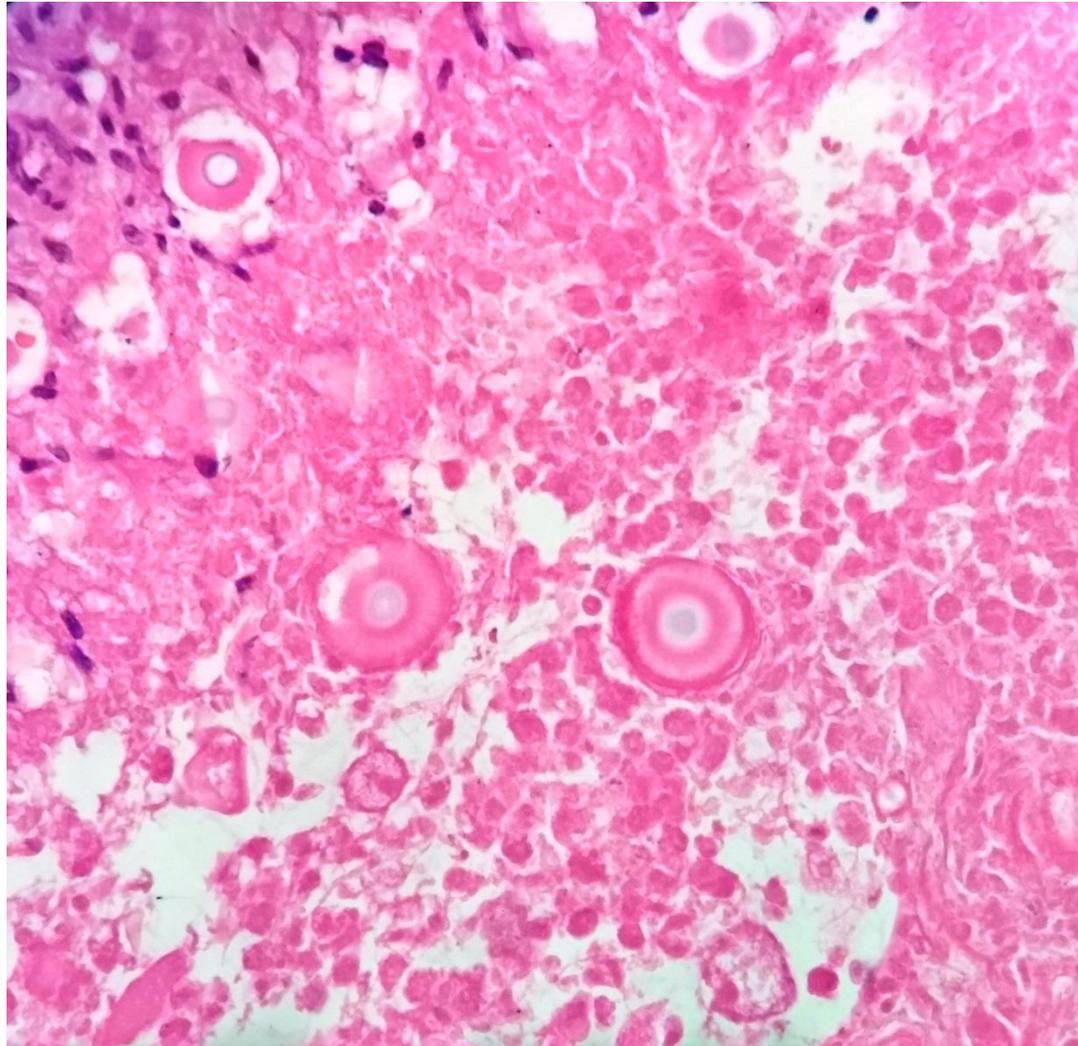



CASO 5

Qual o diagnóstico?

A) Sarcoma pulmonar.

B) Adenocarcinoma de pulmão.

C) Processo Inflamatório Granulomatoso Crônico Fúngico.

D) Processo Inflamatório Granulomatoso Micobacteriose.

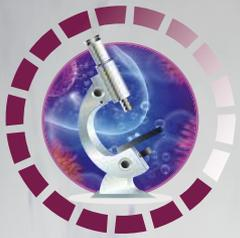

CASO 5

- Diagnóstico:
 Processo inflamatório crônico
 granulomatoso com estruturas fúngicas
 (Criptococose).
 Ausência de neoplasia.

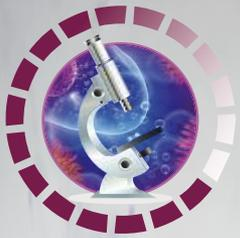

CASO 6

- Raspado de Tumoração de Hemitorax Direito.
- 52 anos
- Masculino
- Método: Convencional

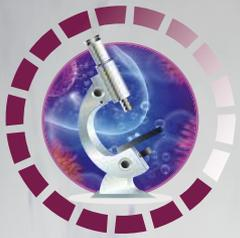

CASO 6

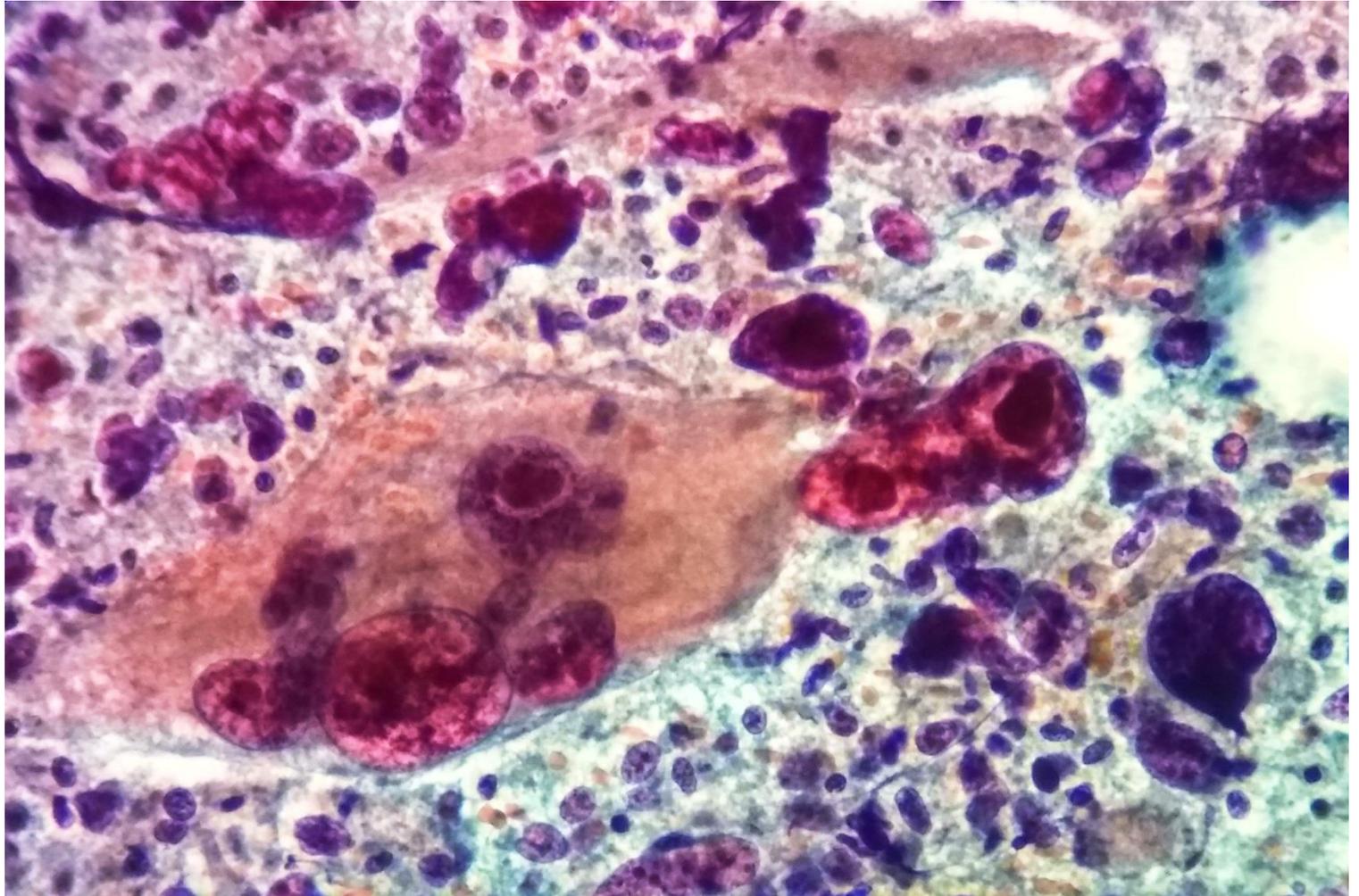

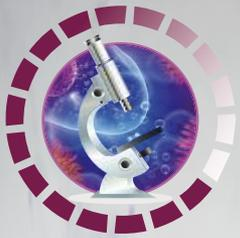

CASO 6

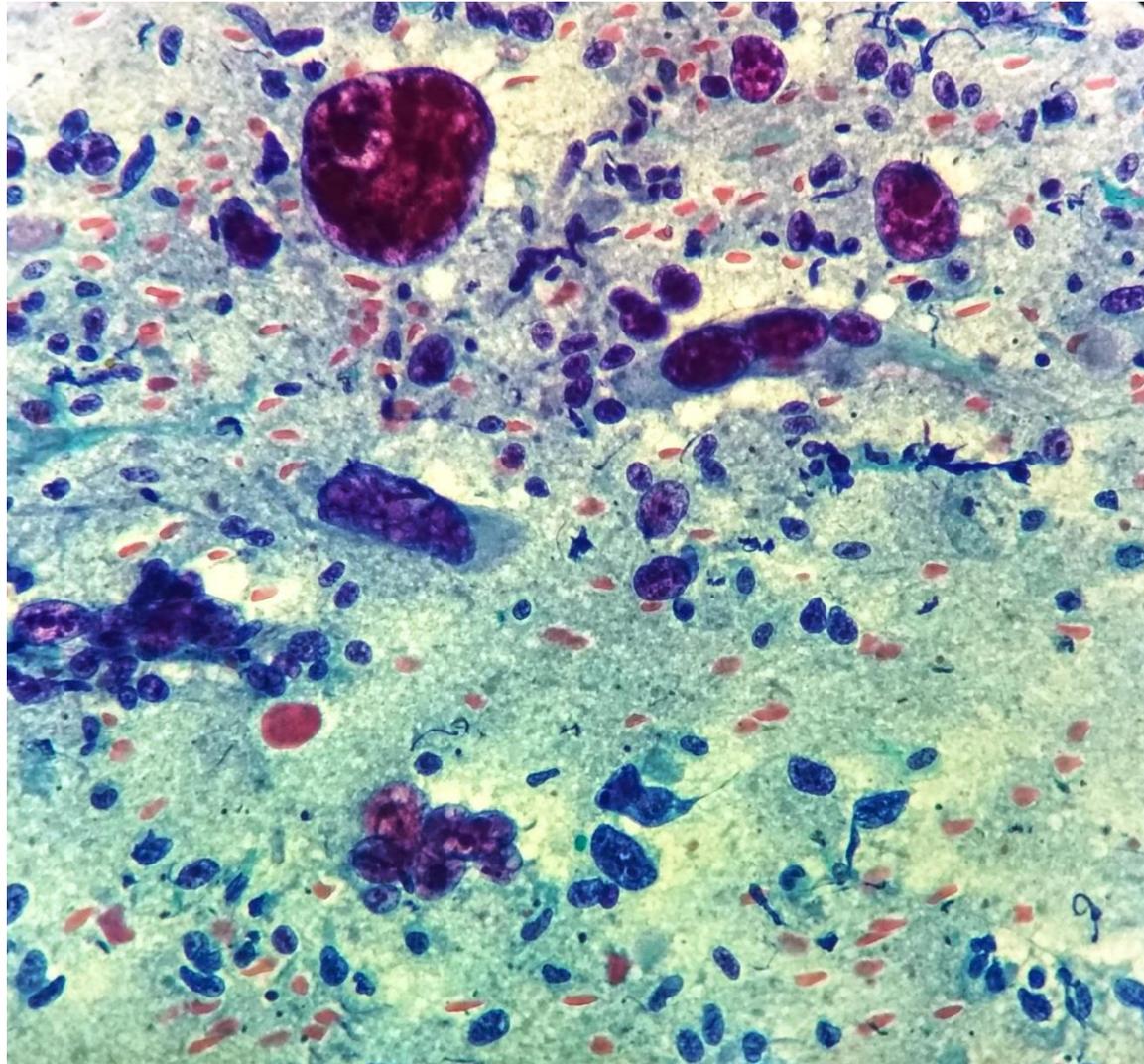

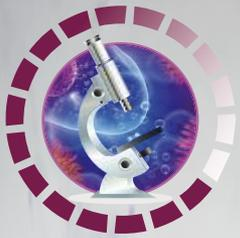

CASO 6

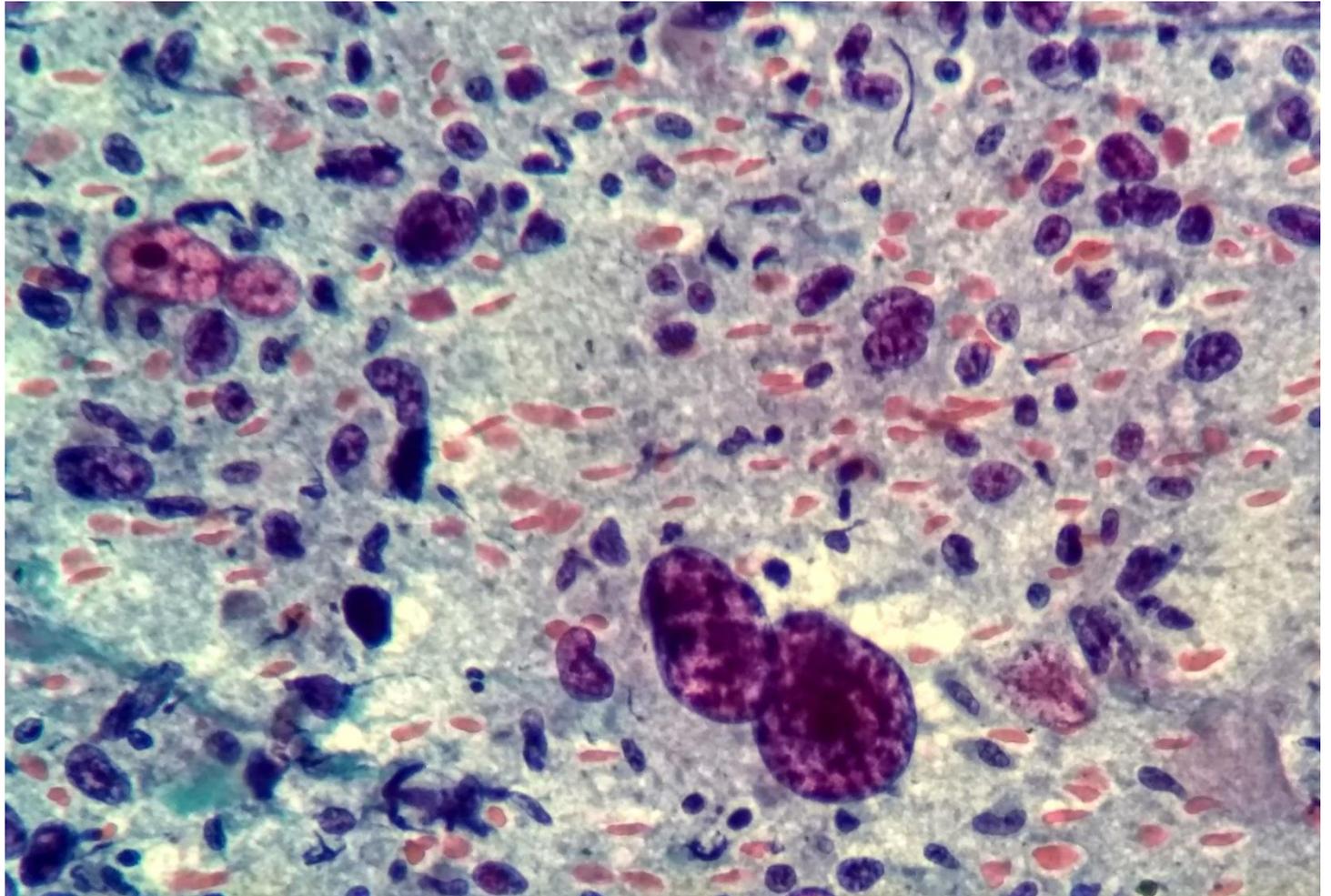



CASO 6

Qual o diagnóstico?

- A) Adenocarcinoma de pulmão
- B) Carcinoma Neuroendócrino de Pulmão
- C) Leiomiossarcoma Metastático.
- D) Processo Inflamatório Granulomatoso.



CASO 6

- Diagnóstico:

Neoplasia maligna pleomórfica compatível com leiomiossarcoma Grau III.

Actina 1 A 4 e Vimentina – Positivo

S100 – Negativo

Conclusão: O perfil imuno-histoquímico é compatível com Leiomiossarcoma Grau III

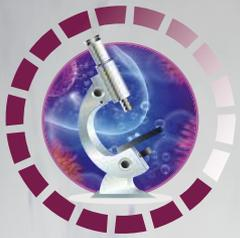

CASO 7

- Raspado de Tumor Ovariano
- Criança
- Feminino
- Método: Convencional



CASO 7

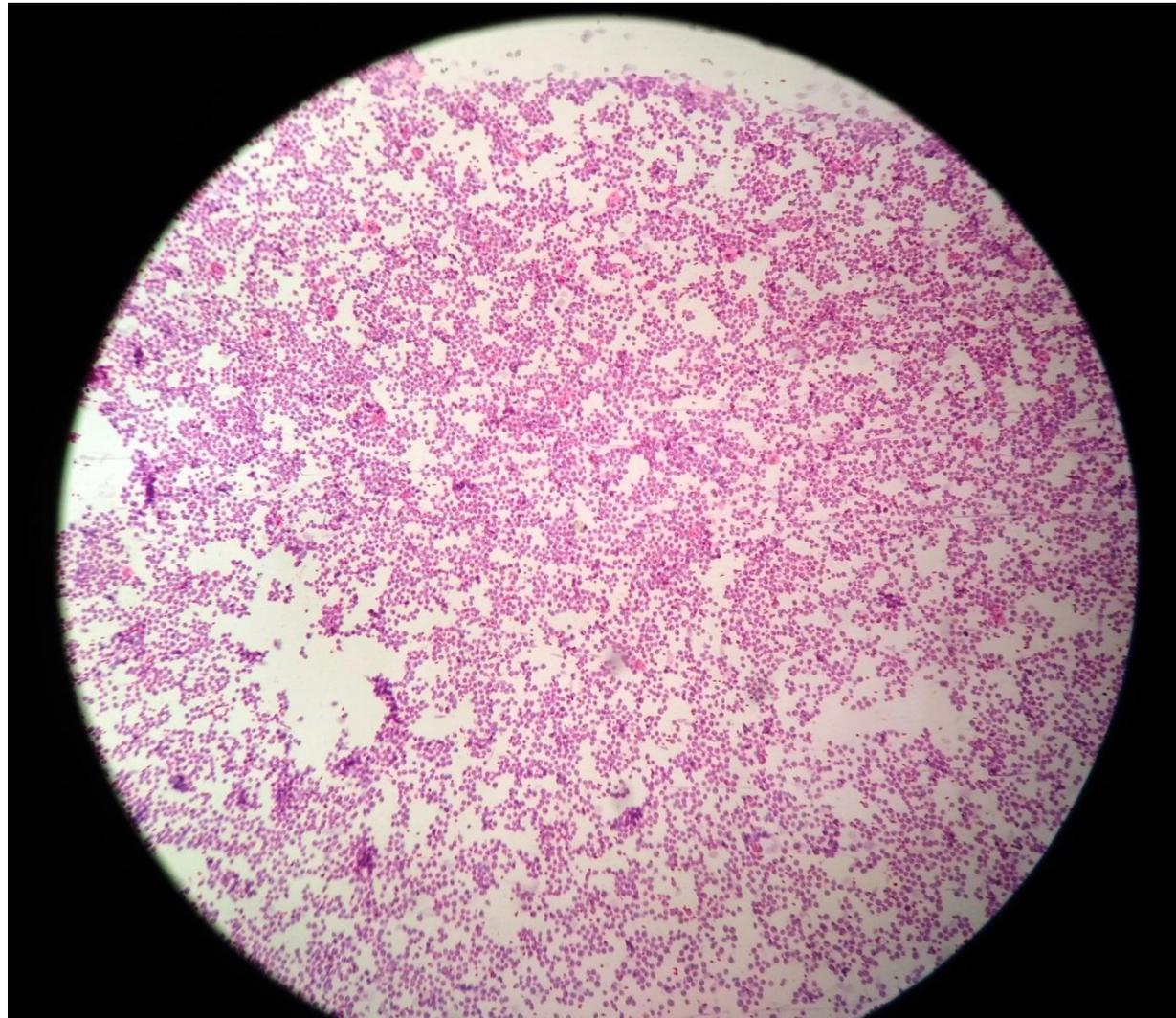

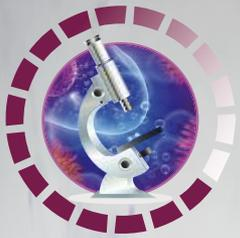

CASO 7

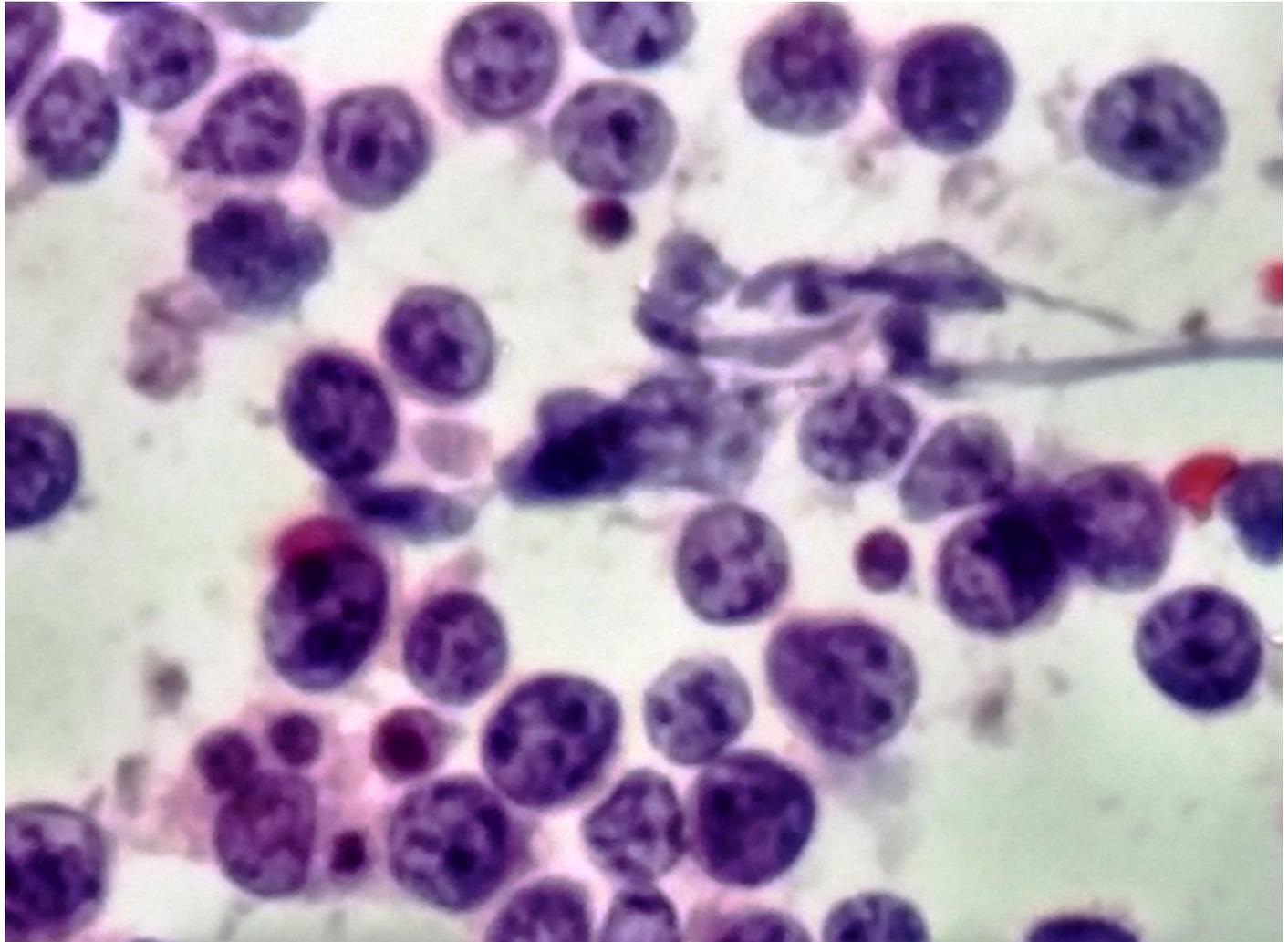

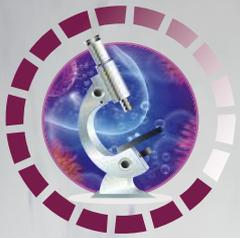

CASO 7

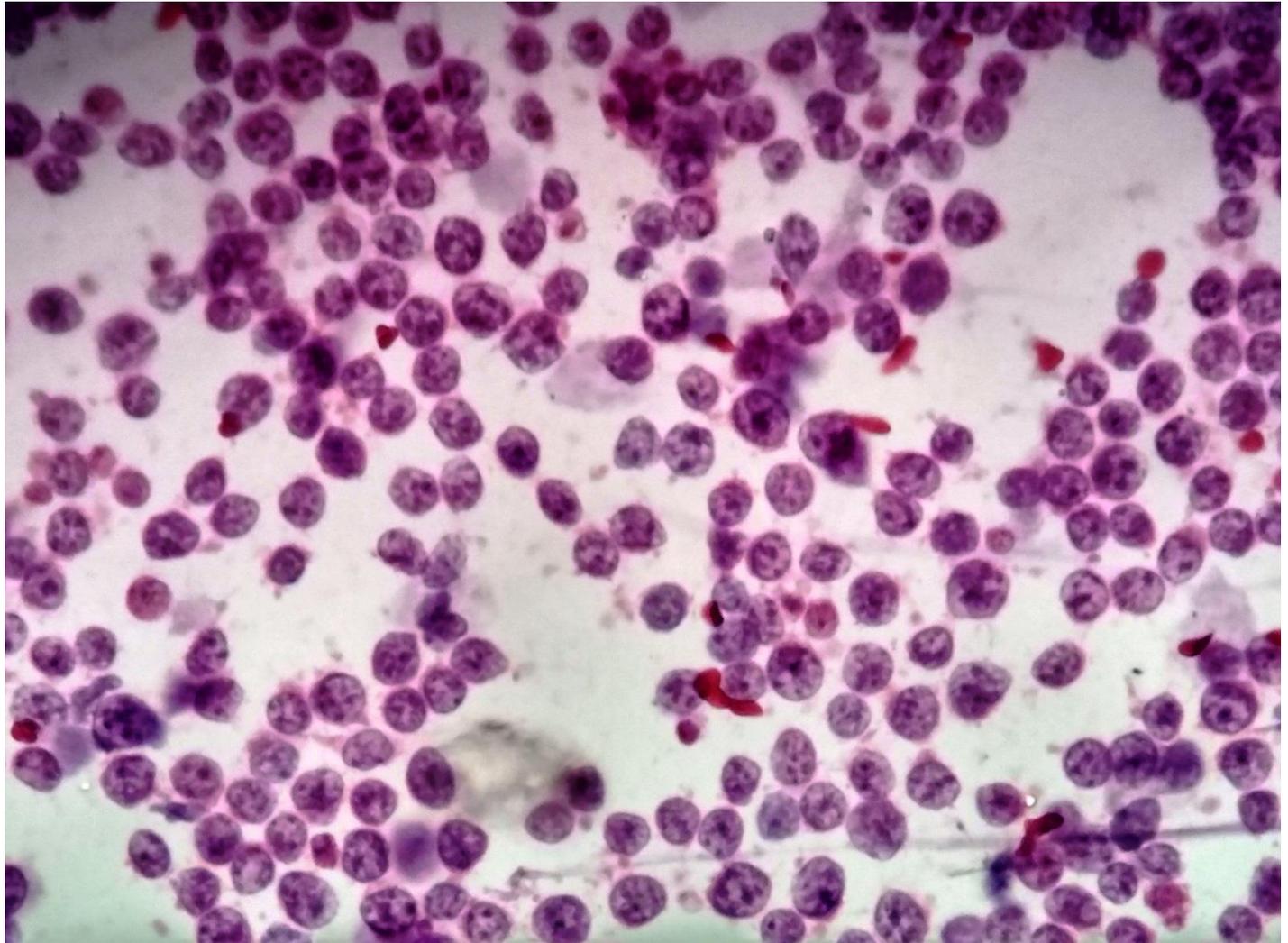

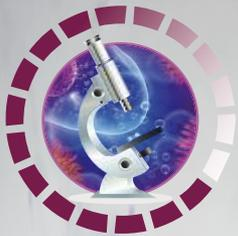

CASO 7

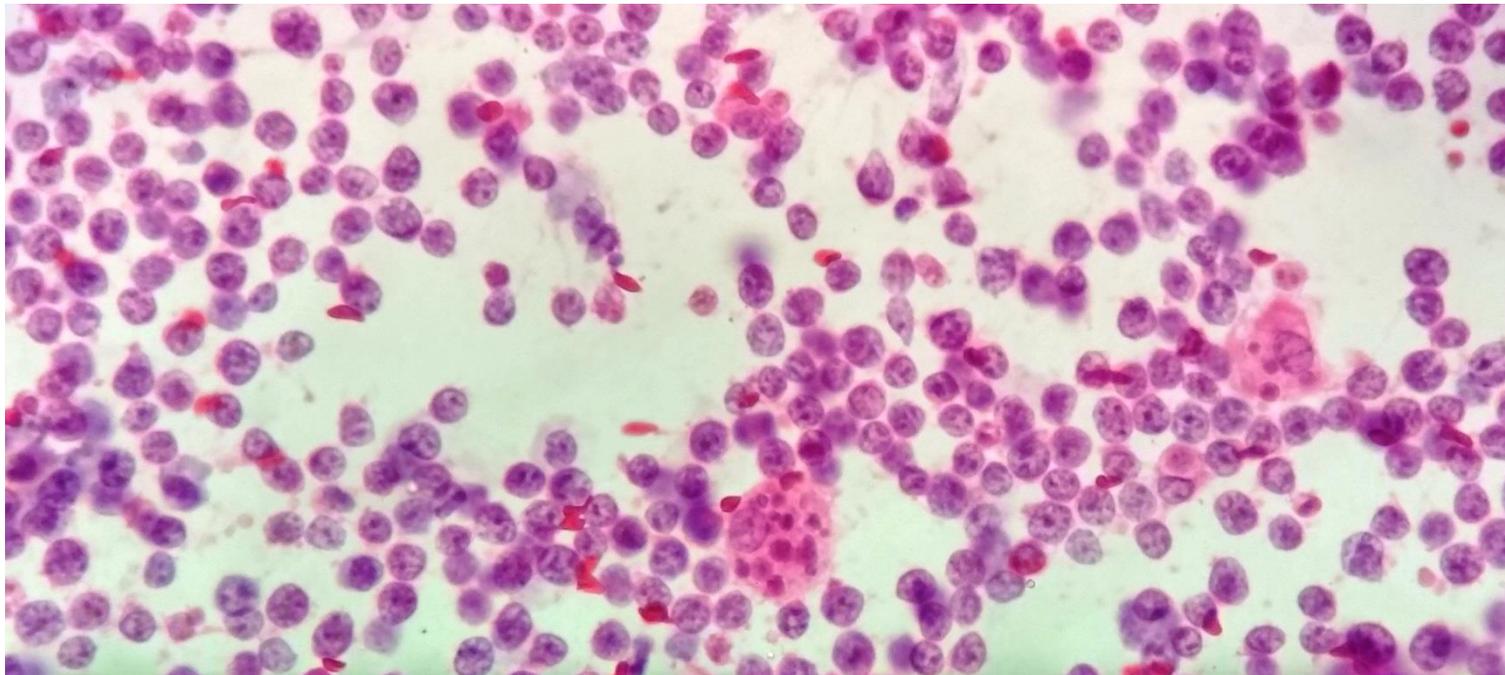

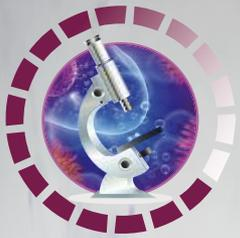

CASO 7

Qual o diagnóstico?

- A) Linfoma de Burkitt
- B) Carcinoma de Pequenas Células
- C) Linfócitos Reacionais
- D) Linfoma de Hodgkin

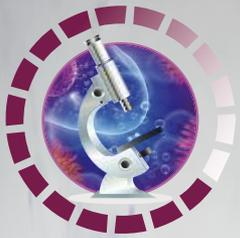

CASO 7

- Diagnóstico:

Linfoma de Burkitt

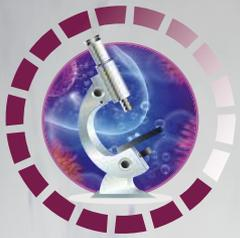

CASO 8

- Raspado de Lesão Pulmonar
- 16 anos
- Feminino
- Método: Convencional

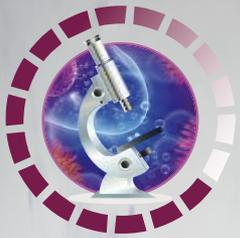

CASO 8

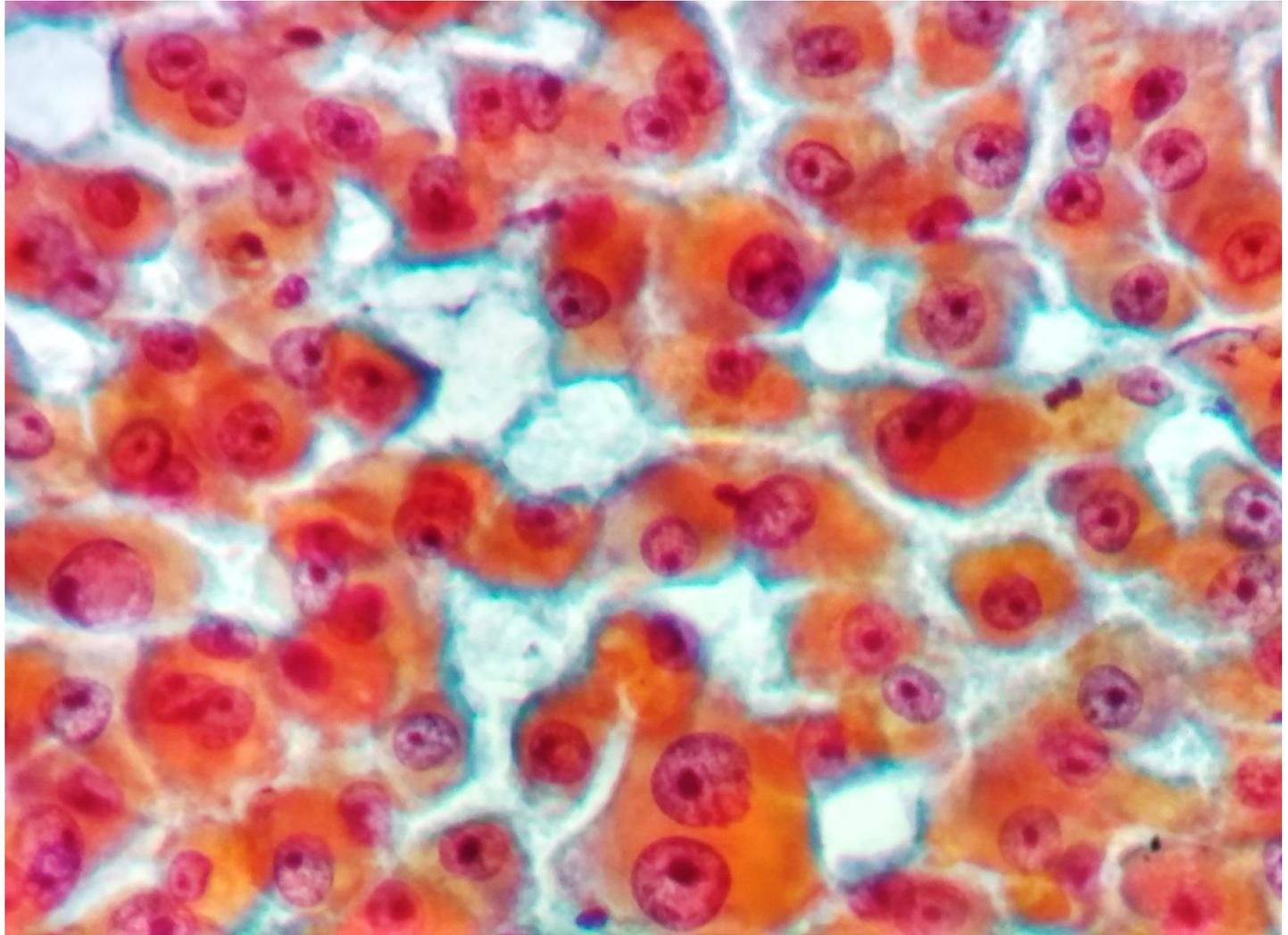



CASO 8

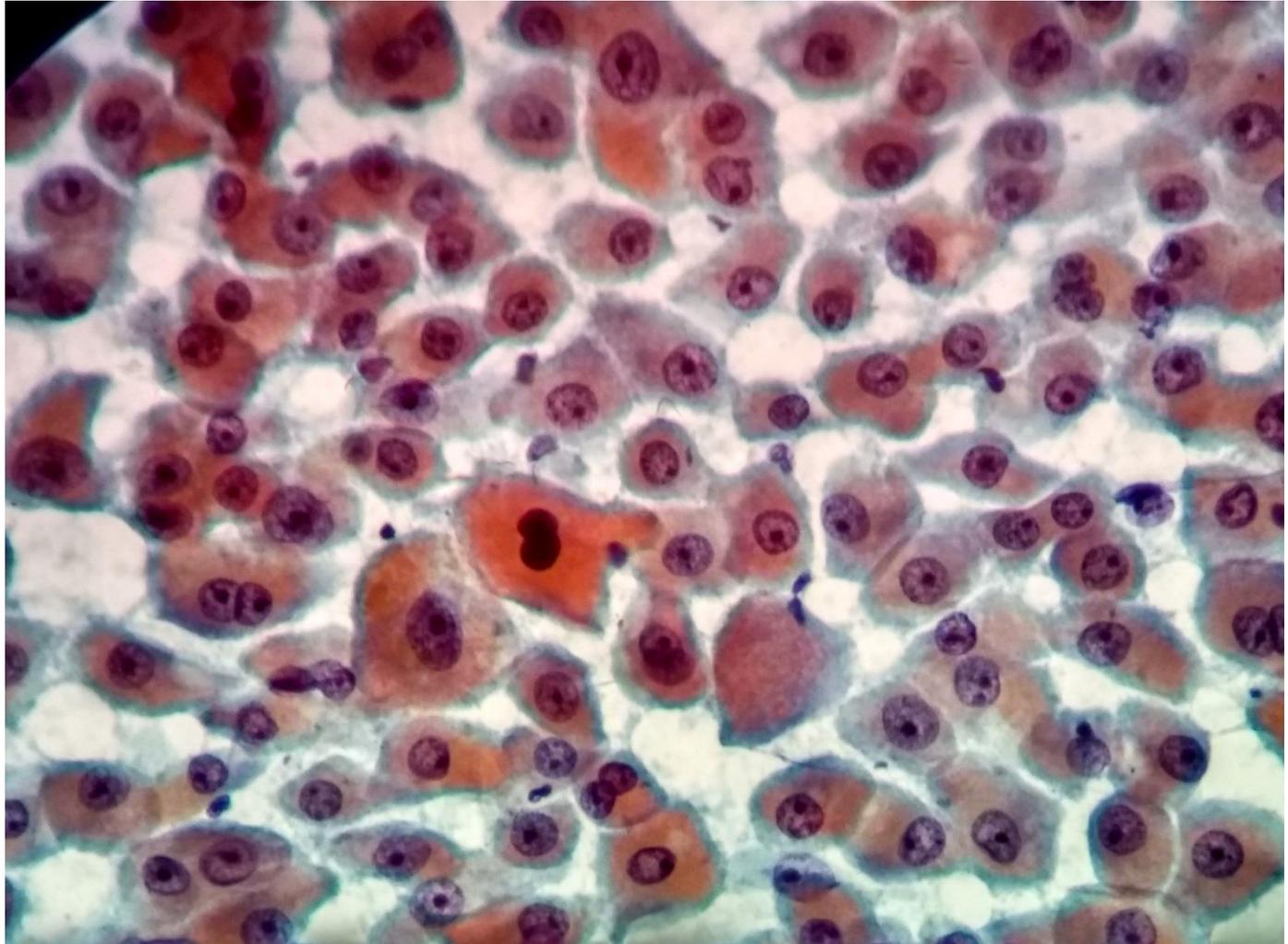



CASO 8

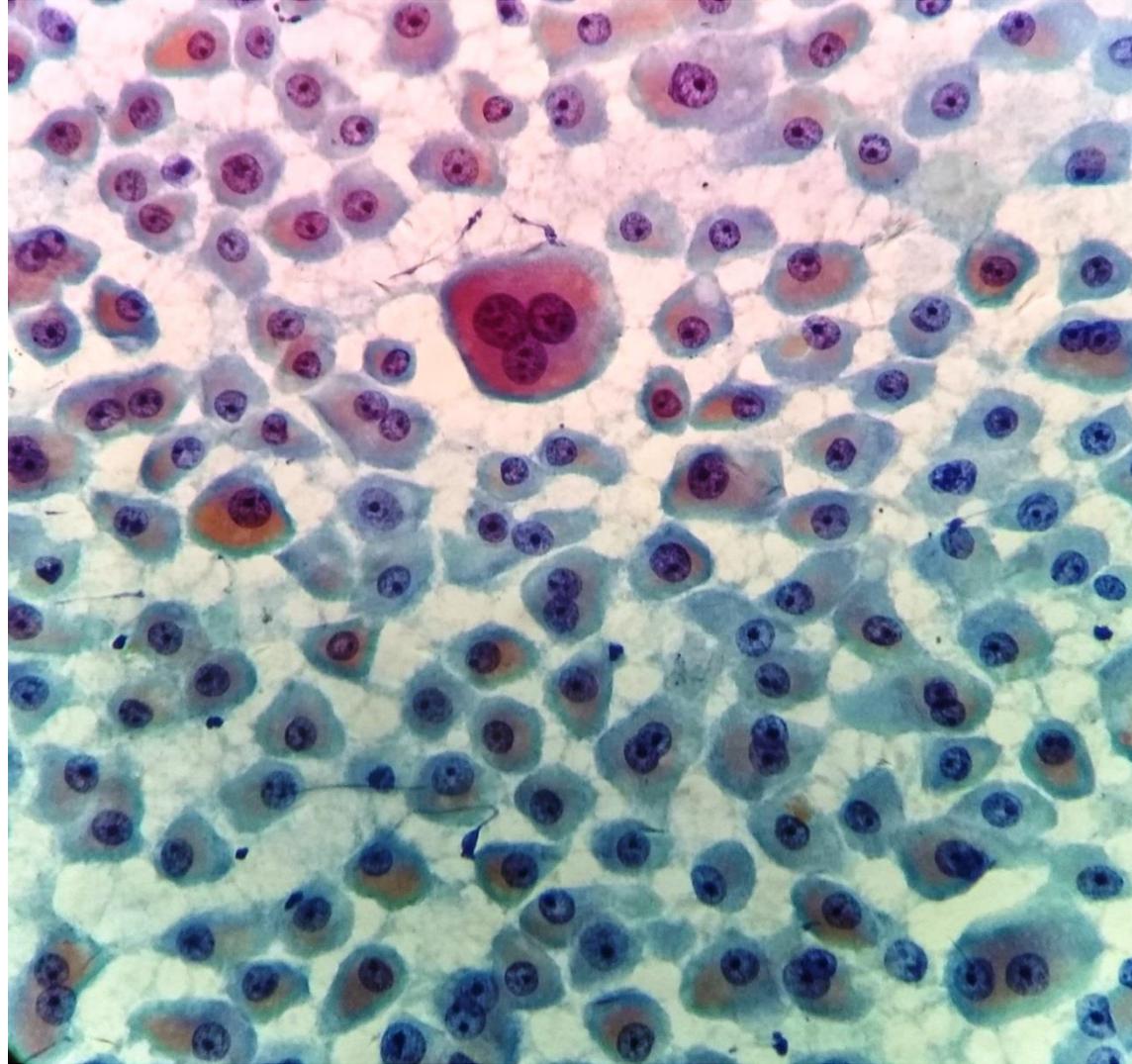

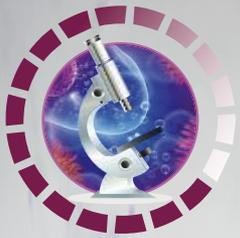

CASO 8

Qual o diagnóstico?

- A) Hepatocarcinoma Metastático
- B) Carcinoma de Tireóide Metastático
- C) Mesotelioma
- D) Carcinoma de Pequenas Células do Pulmão.



CASO 8

- Diagnóstico:
Positivo para células malignas.
Carcinoma metastático, compatível com
Hepatocarcinoma.

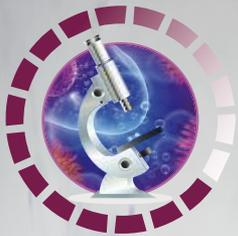

Obrigado!